



**CORRELACIÓN DIAGNÓSTICA ENTRE PUNCIÓN ASPIRACIÓN POR
AGUJA FINA (PAAF) Y ELASTOSONOGRAFÍA
EN TIEMPO REAL (RTE) DE NÓDULOS TIROIDEOS**

Linda Soledad Carrión Delgado

**CORRELACIÓN DIAGNÓSTICA ENTRE PUNCIÓN ASPIRACIÓN POR
AGUJA FINA (PAAF) Y ELASTOSONOGRAFÍA
EN TIEMPO REAL (RTE) DE NÓDULOS TIROIDEOS**

Linda Soledad Carrión Delgado

CORRELACIÓN DIAGNÓSTICA ENTRE PUNCIÓN ASPIRACIÓN POR AGUJA FINA (PAAF) Y ELASTOSONOGRAFÍA EN TIEMPO REAL (RTE) DE NÓDULOS TIROIDEOS

Autor:
Linda Soledad Carrión Delgado



Priemra edición. ENERO 2019

© Ediciones Grupo Compás 2019
ISBN: 978-9942-33-100-7

Diseño de portada y diagramación:

Grupo Compás

Este texto ha sido sometido a un proceso de evaluación por pares externos con base en la normativa del editorial.

Quedan rigurosamente prohibidas, bajo las sanciones en las leyes, la producción o almacenamiento total o parcial de la presente publicación, incluyendo el diseño de la portada, así como la transmisión de la misma por cualquiera de sus medios, tanto si es electrónico, como químico, mecánico, óptico, de grabación o bien de fotocopia, sin la autorización de los titulares del copyright.

Cita.

Carrión, L. CORRELACIÓN DIAGNÓSTICA ENTRE PUNCIÓN ASPIRACIÓN POR AGUJA FINA (PAAF) Y ELASTOSONOGRAFÍA EN TIEMPO REAL (RTE) DE NÓDULOS TIROIDEOS, Editorial Grupo Compás, Guayaquil Ecuador, 43 pag

Prólogo

Los autores del libro buscan realizar un estudio diagnóstico de los nódulos tiroideos cumple un papel preponderante en la detección de enfermedades tiroideas y de neoplasias tanto benignas como malignas.

La punción aspiración por aguja fina (PAAF) es una técnica utilizada y validada hace varias décadas en la práctica clínica siendo considerada como el estándar de oro en el diagnóstico de los nódulos tiroideos y en la selección de los pacientes que requieren un tratamiento quirúrgico.

La Elastosonografía en tiempo real (RTE) de reciente uso, tiene de acuerdo a múltiples reportes, una alta correlación con los diagnósticos realizados por la PAAF y ayuda a seleccionar una mejor muestra, en el momento mismo de la punción con aguja fina, ya que el operador redirige la toma hacia el sitio más probable de lesión maligna.¹

El presente trabajo investigativo tuvo por objeto correlacionar en forma pionera en nuestro medio hospitalario, los diagnósticos citológicos luego de realizar la PAAF con los diagnósticos de la RTE. Para el efecto se realizó un estudio transversal que involucró a los servicios de Patología, Rayos X e Imagenología del Hospital Carlos Andrade Marín, empleando una muestra no aleatoria correspondiente a 200 pacientes consecutivos que acudieron a realizarse una PAAF guiada por ecografía de nódulos tiroideos, de los cuales se descartaron a 9 pacientes por ausencia de datos clínicos, con una muestra final de 191 casos.

Los casos incluidos en el estudio fueron registrados en una matriz estructurada que incluyó: género y edad del paciente, datos ecográficos (localización del nódulo tiroideo, tamaño, ecotextura, ecogenicidad, calcificaciones y vascularidad), los diagnósticos de la RTE y los diagnósticos citológicos.

¹ Ito; Ueno. Elastografía. Univ. de Tsukuba, Asociación Japonesa de ultrasonido mama y tiroides HITACHI manual en magnético, 2010.

En el análisis estadístico general 166 casos (87%, $p = 0.01$) correspondieron al género femenino.

Se encontraron 109 casos (57%) entre los 50 y 69 años de edad.

Al estudio ecográfico los nódulos se localizaron con similar frecuencia en los dos lóbulos de la glándula tiroides.

En 106 casos (75%, $p = 0.01$) se evidenciaron nódulos de entre 10 y 19 milímetros.

Se estudiaron 117 casos (61%, $p = 0.01$), con nódulos hipoeecogénicos.

Al estudio 103 casos (54%, $p = 0.01$), fueron de aspecto multinodular.

En la investigación se determinó que 104 casos (70%, $p = 0.01$) no poseían calcificaciones.

En el estudio 167 casos (82%, $p = 0.01$) presentaron nódulos con vascularización

Por su parte los nódulos malignos evidenciaron al estudio ecográfico un diámetro mayor que los benignos correspondiendo al 50% ($p = 0.01$) de los nódulos estudiados con un tamaño de entre 20 a 29 milímetros, fueron el 100% ($p=0.01$), hipoeecogénicos presentaron en un 30% ($p=0.01$) microcalcificaciones y fueron en un 90% ($p=0.01$) vascularizados.

En la correlación diagnóstica entre las dos técnicas la PAAF y la RTE, se utilizó como prueba base el diagnóstico citológico, empleando exclusivamente para el análisis estadístico, los casos con diagnósticos conclusivos de benignidad o malignidad, correspondiendo a 131 casos (123 benignos y 8 malignos).

En el estudio comparativo se obtuvo una especificidad del 96%, una sensibilidad del 75%, un valor predictivo positivo del 60%, un valor predictivo negativo del 98%, con una eficiencia o exactitud global del 95.4 %. Concluyendo que la RTE es una técnica útil, en colaboración con la PAAF, para el diagnóstico de los nódulos tiroideos y para la selección de pacientes que deben ser tratados quirúrgicamente; recomendándose como una técnica valedera que requiere de una instrucción apropiada a los médicos ecografistas, para el desarrollo de la experticia necesaria para obtener cada vez mejores resultados.

Palabras clave: Nódulo tiroideo, PAAF, elastosonografía, ecogenicidad.

ÍNDICE

ÍNDICE.....	3
CAPÍTULO I	5
INTRODUCCIÓN	5
CAPÍTULO II	10
GLÁNDULA TIROIDES.....	10
NEOPLASIAS TIROIDEAS.....	17
NÓDULO TIROIDEO.....	22
CITOLOGÍA DE LA GLÁNDULA TIROIDES	23
CAPÍTULO III	28
MÉTODOS DIAGNÓSTICOS.....	28
TERMINOLOGÍA DIAGNÓSTICA SEGÚN CONSENSO BETHESDA-2007	28
ECOSONOGRAFÍA	31
ELASTOSONOGRAFÍA.....	34
CAPÍTULO IV	38
MARCO METODOLÓGICO	38
SISTEMÁTICA PARA LA OBTENCIÓN Y PROCESAMIENTO DE LAS MUESTRAS.....	39
CORRELACIÓN DIAGNÓSTICA CITO-ELASTOSONOGRÁFICA.....	43



CAPÍTULO I

INTRODUCCIÓN

El cáncer de Tiroides ocupa el séptimo lugar dentro de las neoplasias más frecuentes, que se presentan en el Ecuador, con una mayor incidencia en el género femenino con respecto al masculino.

En los últimos veinte años la incidencia del carcinoma tiroideo se ha incrementado de un 7.1 por cada cien mil mujeres a un 13.4 por cada cien mil y en hombres de un 2.5 a un 3.2 por cada cien mil, lo que no difiere con la realidad de los registros mundiales de tumores.

En el Ecuador el carcinoma papilar posee el 82% de la totalidad de neoplasias malignas tiroideas siguiéndole el carcinoma folicular con el 5.1%, el carcinoma de Hürthle con el 3.5%, el carcinoma anaplásico y el carcinoma medular con el 1.5% cada uno.²

La detección oportuna de estas neoplasias tiroideas no solo baja la tasa de mortalidad sino que antagónicamente incrementa la incidencia del carcinoma tiroideo debido a los hallazgos precoces y al incremento de pruebas diagnósticas, una de ellas es la RTE que trabaja conjuntamente con la ecosonografía, herramienta esencial para la punción aspiración con aguja fina.

La punción por aguja fina es un método preciso y sencillo ya que consiste en introducir subdérmicamente una aguja de calibre menor hacia el interior del nódulo en estudio y aspirar hasta la obtención de material citológico; la PAAF también es un método rentable ya que los materiales utilizados para la misma son de bajo costo , pero lo que la hace un pilar importante en el diagnóstico pre-

² Patricia Cueva, José Yépez. Eds., Epidemiología del cáncer en Quito, Registro Nacional de Tumores SOLCA Quito, junio, 2009. Págs. 46, 164-180.

analítico de los nódulos tiroideos tanto benignos como malignos es su “alta sensibilidad y especificidad” convirtiéndola en una prueba de elección.³

En sus inicios, se utilizaba la palpación como guía para realizar la punción por aguja fina en el tiroides pero con la llegada revolucionaria de la ecosonografía se pudo aprovechar a plenitud esta técnica por lo que en el HCAM no se punciona nódulos tiroideos sin guía ecográfica ya que es dirigida y posicionada en la zona más llamativa dentro del nódulo tiroideo, reduciendo de esta manera el porcentaje de falsos negativos.

La ecosonografía en el nódulo tiroideo, revela criterios tanto de benignidad como de malignidad, aportando con características relevantes e importantísimas para la orientación diagnóstica, las mismas que son tomadas en cuenta en los diagnósticos citológicos; estos criterios ecosonográficos como la ecogenicidad del nódulo, la vascularidad, el poseer o no calcificaciones aumenta o no el riesgo de benignidad como de malignidad, características a las que se suma la edad y el género del paciente.

El inmensurable adelanto científico en el ámbito de la salud ha llevado a poner en el mercado nuevos programas informáticos que mejoran la ecosonografía añadiéndole nuevas ventajas para la detección de neoplasias tiroideas, uno de estos programas es la Elastosonografía en tiempo real, la misma que ayuda a establecer la dureza o elasticidad de los nódulos en estudio.

Métodos novedosos como este no solo hacen que nuestro país se esfuerce por estar a la vanguardia de los adelantos científicos si no hacen que se implementen nuevas técnicas o procedimientos que ayuden a un diagnóstico certero, razón por la cual y debido a la gran casuística del HCAM este estudio correlacionó diagnósticos citológicos por medio de la PAAF como prueba base, validando los diagnósticos elastosonográficos, gracias a esta validación se ha demostrado que el trabajo conjunto brinda resultados acertados.

³ The Bethesda System for Reporting Thyroid Cytopathology. Ciudad autónoma de Buenos Aires-Argentina Ediciones Journal Editorial Springer 2011. Pág. 3.

La Elastosonografía en tiempo real llegó para quedarse y en un futuro no muy lejano se convertirá en un examen de rutina, ya que sin lugar a dudas será instaurado dentro del protocolo para la realización de una punción por aguja fina.

El estudio de los nódulos tiroideos cumple un papel preponderante para la detección y diagnóstico de enfermedades tiroideas y de neoplasias tanto benignas como malignas, por eso es menester incorporar al diagnóstico clínico-radiológico, la Elastosonografía en tiempo real (RTE) ayuda a tener una pauta diagnóstica en el momento mismo de la punción aspiración por aguja fina (PAAF), ya que el operador redirige la punción hacia el sitio sospechoso de lesión en los nódulos tiroideos.

Es importantísimo valorar la RTE en relación con la PAAF, para instaurar criterios de electividad, para una adecuada selección del sitio de lesión más característico de neoplasia en los nódulos tiroideos, de esta manera se puede coadyuvar estas dos técnicas para el diagnóstico más adecuado y para la selección de pacientes idóneos para una cirugía tiroidea.

- Formulación del problema:

¿Existe alta correlación en el diagnóstico de nódulos tiroideos por la RTE con el diagnóstico por PAAF, en la casuística del HCAM?

Según el Registro Nacional de Tumores SOLCA-Quito (2009), el cáncer de Tiroides ocupa el séptimo lugar dentro de las neoplasias más frecuentes, que se presentan en el Ecuador, mostrando una mayor frecuencia en mujeres que en hombres.

En los últimos veinte años la incidencia del carcinoma tiroideo se ha incrementado de un 7.1 por cada cien mil mujeres a un 13.4 por cada cien mil, lo que no difiere con la realidad de registros mundiales de tumores; en hombres se ha incrementado de un 2.5 a un 3.2 por cada cien mil; siendo el Carcinoma papilar poseedor del 82% de la totalidad de neoplasias malignas tiroideas

siguiéndole el carcinoma folicular con el 5.1%, el carcinoma de Hürthle con el 3.5%, el carcinoma anaplásico y el carcinoma medular con el 1.5% cada uno.⁴

La presente investigación consiste en utilizar el ultrasonido con elastografía en tiempo real junto con la PAAF para la diferenciación de los nódulos tiroideos benignos y malignos en la glándula tiroides.

En el Hospital “Carlos Andrade Marín” (HCAM) aproximadamente se punciona por año a más de 1000 pacientes con nódulos tiroideos, por lo que se pretende valorar a la RTE con la PAAF con el objeto de optimizar tiempo y recursos, en la selección de los pacientes para la cirugía tiroidea ya que las neoplasia tiroideas requieren generalmente una intervención quirúrgica en el inicio del tratamiento, que a la larga representan altas inversiones tanto para el paciente como para el hospital; ya que lo dramático para el usuario es el trámite hospitalario y sobre todo el malestar emocional que produce cualquier procedimiento a realizarse, razones suficientes para implementar nuevas alternativas diagnósticas a favor de una atención con calidad y seguridad.

La RTE consiste en medir la elasticidad del tejido en el nódulo tiroideo, la elasticidad es reflejada en la pantalla del ultrasonido e interpretada mediante un elastograma que brinda una escala cualitativa (elastic-score) con grados de 1 a 5, cada uno de estos valores corresponden a un diagnóstico presuntivo que parte de benigno a francamente maligno, esta apreciación cualitativa ayuda en el momento mismo de la PAAF, ya que puede identificar zonas con diferentes escalas dentro de un mismo nódulo que aparentemente puede presentarse como benigno.

Si se correlaciona la RTE con la PAAF, mejorará el diagnóstico de los nódulos tiroideos, se identificarían con mayor certeza nódulos benignos que no requieran cirugía y nódulos neoplásicos que si la ameriten. El valor agregado a esto, sería el costo beneficio, sumando lo antes expuesto, la detección y diagnóstico de los nódulos tiroideos sería más valedera, certera y económica.

⁴ Cueva, op.cit., 2009, págs. 46, 164-180.



CAPÍTULO II

GLÁNDULA TIROIDES

La Glándula Tiroides es un órgano impar, simétrico, situado en la cara anterior del cuello, se apoya en la parte anterior del conducto laringotraqueal, es de un color gris rosado, mide aproximadamente 7 cm de longitud por 3 cm de ancho , variando según los individuos, edad y el sexo; en el adulto pesa de 15 a 30 gramos.

La glándula tiroides se compone de un estroma conjuntivo, que forma en primera instancia una envoltura delgada y continúa, denominada cápsula para luego en el interior del órgano formar folículos.

Su forma es semejante a una letra H, con una concavidad en la parte posterior que abraza estrechamente los conductos digestivos y respiratorios. (Véase en anexos No. 1)

Podemos distinguir una parte media y estrecha, el istmo y dos lóbulos laterales más voluminosos.

Istmo: Tiene 1 cm de alto por 5 mm de grueso, sus extremidades laterales se continúan con los lóbulos, posee una cara anterior y otra posterior.

Lóbulos laterales: Tiene la forma de una pirámide triangular y presenta, por consiguiente, una base, vértice, tres caras y tres bordes.

- La base es convexa, inferior, corresponde al sexto anillo de la tráquea, está situada a 2 cm. por encima del esternón.
- El vértice es redondeado y romo corresponde al borde posterior del cartílago tiroides.
- Las caras se dividen en interna, externa y posterior.
- Los bordes son: anterior, posteroexterno y posterointerno.⁵

Vasos sanguíneos: La glándula tiroides esta irrigada por las arterias tiroideas superiores, ramas de la carótida externa y las arterias tiroideas inferiores, eventualmente existe además la arteria tiroidea media.

⁵ Tiroides anatomía. Internet. [http:// www.anatomia.tripod.com/tiroides.htm](http://www.anatomia.tripod.com/tiroides.htm) Acceso: 01/11/11

Un rico plexo venoso subcapsular se junta para formar las venas tiroideas superiores que siguen el trayecto de las arterias y drenan en la vena yugular interna a través del tronco tirolingofaringofacial. (Véase en anexos No. 2)

Vasos linfáticos: Los linfáticos que drenan la glándula tiroides son abundantes, van hacia los ganglios del compartimento central pudiendo llegar a los ganglios yugulocarotídeos medios y bajos. El drenaje linfático puede extenderse además, por arriba hacia la parte superior del cuello y por abajo al mediastino, horizontalmente hasta la parte lateral del cuello.⁶

Fisiología

- **Metabolismo del yodo:** El yodo es fundamental para la tiroides ya que es indispensable para la biosíntesis de las hormonas secretadas por la glándula. La fuente de yodo del organismo depende únicamente del contenido en la ingesta, la cantidad mínima requerida es de 100 ug/día.
- **Síntesis de las hormonas tiroideas:** La función del tiroides consiste en la elaboración y circulación de las hormonas tiroideas, tiroxina (T4) y triyodotironina (T3), para la biosíntesis hormonal es básica la captación del yoduro circulante una vez elaboradas son difundidas a la sangre, a través de los capilares, según las necesidades del organismo; a diferencia de otras glándulas endocrinas, la glándula tiroides almacena sus hormonas dentro de la luz de los folículos.

La calcitonina es otra hormona producida por la glándula tiroides la misma que regula la concentración de calcio en la sangre y es producida por las células parafoliculares o células C.

TSH: Esta hormona tirotrópa es producida por la adenohipofisis o hipofisis anterior, ejerce su acción en las células foliculares tras su unión con los receptores y a través de la estimulación del AMPc., lo que libera hormonas tiroideas almacenadas en el coloide, en el aumento de captación de yodo y en el

⁶ Tiroides anatomía. Internet. http://www.intramed.net/sitios/librovirtual8/pdf/8_10.pdf Acceso: 09/08/11

transporte de las yodotironinas hacia el centro de los folículos tiroideos. (Véase en anexos No. 3)

Histología

La glándula tiroides está formada por el parénquima y estroma; el parénquima es el componente funcional y está constituido por folículos, estos se componen de epitelio cúbico simple, que rodea una luz central llena de coloide; cada folículo está rodeado por finos elementos de tejido conjuntivo compuestos en su gran mayoría por fibras reticulares y que contienen un plexo capilar abundantes pero están separados de las células foliculares y parafoliculares por una lámina basal delgada.

El tejido conjuntivo o conectivo forma parte del estroma de la glándula, el mismo proviene de la cápsula externa que rodea a la glándula tiroides, de la cual deriva múltiples tabiques conjuntivos que invaden el parénquima y proporcionan un conducto para los vasos sanguíneos, vasos linfáticos y fibras nerviosas.

Las principales células que forman el parénquima son las células foliculares que varían de forma cubica a cilíndrica baja y siendo altas cuando se hallan estimuladas, estas células tienen un núcleo redondo u oval con dos nucléolos y citoplasma basófilo; observadas al microscopio electrónico tienen múltiples lisosomas distribuidos apicalmente, mitocondrias en forma de bastón y aparato de Golgi supranuclear, además numerosas microvellosidades que se extienden hasta el coloide. (Véase en anexos No. 4)

Otro tipo de células son las células parafoliculares (células claras o células c) que se encargan de la secreción de calcitonina, se pueden encontrar solas o formando racimos pequeños en la periferia del folículo sin llegar hacia la luz del mismo, aunque estas células son más grandes que las foliculares solo constituyen el 0.1% del epitelio.⁷

⁷ José Gardner Yépez. Histología. Barcelona, eds. Págs. 297-302

Fisiopatología

La excesiva liberación de hormonas tiroideas provocan el hipertiroidismo y el déficit de las mismas el resultado es el hipotiroidismo.⁸

Hipertiroidismo

Las manifestaciones clínicas del hipertiroidismo demuestran un estado hipermetabólico inducido por el exceso de hormona.

La piel de los pacientes tirotóxicos suele ser blanda, caliente y enrojecida debido al incremento del flujo sanguíneo y a la vasodilatación periférica, para incrementar la pérdida de calor. La intolerancia al calor es común, la sudoración es profusa, puede haber pérdida de peso, aunque su apetito se vea incrementado.

Son frecuentes la taquicardia, palpitaciones por incremento en el gasto cardíaco y el aumento en el consumo del oxígeno periférico.

La excesiva actividad del sistema nervioso simpático produce temblor, hiperactividad, labilidad emocional, ansiedad, incapacidad para concentrarse, insomnio y baja de peso.

Los cambios oculares provocan la oftalmopatía tiroidea que esta caracterizada por el exoftalmus, que es una evidente protrusión de los globos oculares.⁹ (Véase en anexos No. 5)

Hipotiroidismo

El hipotiroidismo denota un estado hipometabólico asociado a niveles séricos bajos de hormonas tiroideas. Las manifestaciones clínicas dependen de la edad de aparición, cuando se presenta en la vida intrauterina, en la infancia y en el desarrollo, se produce retraso físico y mental, denominado cretinismo. El síndrome completo del cretinismo se caracteriza por piel fría, seca y rugosa, gran

⁸ Robbins y Cotran. Patología estructural y funcional. Saunders, 7ma. Edición, 2005. Págs.1169 - 1171

⁹ Robbins, op.cit., 2005, págs.1169 – 1171.

separación de los ojos (hipertelorismo), nariz ancha, aplanada y lengua grande; asociada a la falta de desarrollo descrito anteriormente. (Véase en anexos No. 6)

Cuando se presenta en niños mayores o en adultos, el hipotiroidismo produce el Mixedema, que es la acumulación de mucopolisacáridos hidrófobos en el tejido conectivo de todo el cuerpo, por lo que la piel se torna de aspecto edematoso.¹⁰ El cabello es seco, sin brillo, quebradizo, hay llamativa caída del cabello con progresiva alopecia, las uñas son quebradizas, la voz es ronca y apagada, se presentan calambres constantes, parestesias, rigidez y dolores musculares.¹¹

Patología

Independientemente del trastorno funcional sea hipotiroidismo o hipertiroidismo, la patología tiroidea es muy variada presentando las siguientes entidades:

Tiroiditis de Hashimoto

La tiroiditis de Hashimoto se considera una enfermedad autoinmune, es la causa más frecuente de hipotiroidismo en regiones geográficas sin bocio endémico y, a su vez, es la causa más frecuente de bocio no endémico en la infancia con marcado predominio en su incidencia en mujeres (7:1), la mayoría de pacientes con la enfermedad de Hashimoto de larga duración presentan hipotiroidismo, con frecuencia se asocian a enfermedades autoinmunes como: lupus eritematoso, artritis reumatoide, síndrome de Sjögren, enfermedad autoinmune múltiple, vitiligo, entre otras.¹²

Es posible que la enfermedad sea el resultado de un déficit genético o adquirido de la función de los linfocitos T supresores específicos del tiroides, ya

¹⁰ F.J. Pardo Mindán. Anatomía Patológica. Madrid, Mosby, 1997. Págs. 814 - 820

¹¹ Hipotiroidismo. Internet. http://fcm.uncu.edu.ar/ebooks/patologia_tiroidea/compendio.pdf Acceso: 05/11/11

¹² Tiroiditis de Hashimoto. Internet. http://www.scielo.org.ve/scielo.php?pid=S0367-47622005000400002&script=sci_arttext Acceso: 05/11/11

que el defecto de estos permite la potenciación de los linfocitos T cooperadores (CD4+) y de los linfocitos B que producen anticuerpos, principalmente anti receptores de TSH (anti-TSHr) siendo estos últimos los causantes de la hipofunción.

Al estudio microscópico la glándula presenta infiltrado de linfocitos T y células plasmáticas, que progresivamente sustituyen el parénquima tiroideo.¹³

Tiroiditis subaguda granulomatosa o de De Quervain

La tiroiditis subaguda está causada por una infección viral o un proceso inflamatorio pos viral, este trastorno es más frecuente entre los 30 y 50 años de edad, afectando a mujeres más frecuente que a hombres (3:1 a 5:1); la mayoría de pacientes tiene historia de una infección respiratoria superior justo antes del inicio de la tiroiditis, esta infección viral puede proporcionar un antígeno que se libera secundariamente al daño tisular del huésped inducido por el virus estimulando los linfocitos T citotóxicos, los cuales dañan las células foliculares tiroideas. Esta respuesta inmune es desencadenada por el virus y el proceso es autolimitado.

Las manifestaciones clínicas se caracterizan por dolor en el cuello que puede irradiar a las regiones superiores, mandíbula, garganta u oídos, sobre todo al deglutir.

El cuadro histológico presenta destrucción del epitelio folicular e infiltración por neutrófilos; posteriormente se agregan macrófagos y células gigantes multinucleadas, en torno al coloide de los folículos lesionados, dando aspecto de lesión granulomatosa.¹⁴

Tiroiditis de Riedel

¹³ Pardo Mindán, op.cit., 1997, págs. 817 – 820.

¹⁴ Robbins, op.cit., 2005, págs.1174 – 1175; Pardo Mindán, op.cit., 1997, págs. 820.

Llamada también tiroiditis leñosa o fribrosante invasiva, es una inflamación crónica extremadamente infrecuente, de curso autolimitado y multifocal.

Se presenta selectivamente en adultos de edad media siendo el sexo femenino de su predilección (4:1), macroscopicamente la tiroides se presenta discretamente aumentada de tamaño con una o varios nódulos de consistencia leñosa y firmemente adherida a los tejidos extra tiroideos. Al estudio histológico la glándula presenta notable incremento del tejido conectivo que produce bandas fibrosas, que remplace al parénquima.¹⁵

Enfermedad de Graves

Se trata de una hiperplasia o bocio difuso que cursa con hipertiroidismo y con oftalmopatía y dermatopatía infiltrante.

Afecta preferentemente a adultos jóvenes y de edad media y es cinco veces más frecuente en mujeres que en varones y se caracteriza por la presencia en el suero de diversos anticuerpos, incluyendo anticuerpos frente al receptor TSH, anti TPO y anti tiroglobulina, siendo fundamentales en la patogenia de la enfermedad.¹⁶

Bocio multinodular

Es la manifestación más frecuente de la enfermedad tiroidea refleja el defecto de síntesis de hormonas tiroideas generalmente causado por una dieta deficitaria en yodo. La alteración de síntesis de hormonas tiroideas produce un incremento compensatorio en la concentración sérica de TSH que provoca hiperplasia de las células foliculares tiroideas y finalmente aumento macroscópico de la glándula tiroidea.

¹⁵ Robbins, op.cit., 2005, págs.1174 –1175; Pardo Mindán, op.cit., 1997, págs. 818 – 820.

¹⁶ Robbins, op.cit., 2005, págs.1174 – 1175; Pardo Mindán, op.cit., 1997, págs. 817 – 819.

- El bocio endémico ocurre en áreas geográficas donde la tierra, agua y alimentos suplementarios contienen solo bajas concentraciones de yodo, se utiliza este término cuando afecta a más del 10% de la población en determinada región.

Es frecuente encontrar áreas de hemorragia y calcificación en los bocios nodulares denominados quistes hemorrágicos por poseer contenido hemático en su interior, muchas veces están rodeados por una capsula.

Al estudio microscópico los bocios multinodulares producen los aumentos tiroideos más extremos, se confunden más frecuentemente que cualquier otra forma de enfermedad tiroidea con afectación neoplásica; presentan generalmente múltiples formaciones dentro de la glándula tiroidea denominadas nódulos.

Las manifestaciones clínicas dominantes del bocio son provocadas por el efecto-masa provocando evidentes efectos estéticos que produciendo una gran masa en el cuello. La mayoría de pacientes no presenta alteración funcional siendo eutiroideos, sin embargo puede presentarse con el tiempo un estado de hipotiroidismo.¹⁷

NEOPLASIAS TIROIDEAS

Desde un punto de vista clínico, la posibilidad de una enfermedad neoplásica es de gran importancia en pacientes que presentan nódulos tiroideos, la gran mayoría de nódulos solitarios son neoplasias benignas superando en número a los carcinomas tiroideos.

Se observan algunas características con respecto a la presentación nodular:

Los nódulos solitarios, en general, son más probablemente neoplásicos que los nódulos múltiples, los nódulos en pacientes jóvenes, son más probablemente neoplásicos que aquellos en pacientes mayores, los nódulos en hombres, son más probablemente neoplásicos que los nódulos en pacientes mujeres.¹⁸

¹⁷ Bocio multinodular. Internet. <http://www.tiroides.net/revista/nodular.htm> Acceso: 07/11/11

¹⁸⁻²⁷ 1 Iván Oswaldo Araujo Grijalva. Cáncer de tiroides en el Ecuador y su relación con DDI. Capítulo 8. (Libro en publicación) 2012.

Causas etiológicas

Existen varios aspectos etiopatogénicos que deben ser evaluados:

- **Papel de la TSH:** Es decisivo para el correcto funcionamiento de la glándula tiroides, si observamos el incremento de la TSH veremos que es un estímulo natural para la hiperplasia que se desarrolla en la glándula y la aparición de nódulos, ya sea por deficiencia de yodo o por un defecto congénito en la síntesis de las hormonas tiroideas.
- **Radiación ionizante:** Existe una relación bien establecida entre la radiación externa y el apareamiento de las neoplasias tiroideas; la radiación presenta una relación inversa entre la edad de explosión y el riesgo de desarrollar nódulos tiroideos neoplásicos; esta predispone a roturas cromosómicas que son probablemente causantes de reordenamientos genéticos y pérdidas de genes supresores de tumores.
- **Trastornos genéticos:** En un porcentaje variable de entre un 10 y 30% de los pacientes con carcinoma medular tiene carácter familiar, además se considera que los carcinomas tiroideos son de origen monoclonal, pudiéndose originarse en mutaciones con el crecimiento a una sola célula provocando defectos en la apoptosis favoreciendo a la angiogénesis, la invasión local y a la capacidad de metástasis.¹⁹

Neoplasias benignas (Adenomas)

Son crecimientos celulares benignos de la glándula tiroides, los adenomas tiroideos, típicamente son masas discretas y solitarias, con raras excepciones en su mayoría se derivan del epitelio folicular y por ello corresponden a adenomas foliculares, clínicamente los adenomas foliculares pueden ser difíciles de diferenciar de una hiperplasia folicular o de los menos frecuentes carcinomas foliculares, la mayoría de adenomas captan menos yodo radioactivo que el

parénquima normal, lo cual se evidencia en el estudio por gammagrafía, además los adenomas

foliculares son tumores encapsulados que pueden presentar atipia celular, con distribución arquitectural irregular que puede recordar a un carcinoma folicular pero no presenta invasión vascular o capsular.

Generalmente son tumores sólidos y en raras ocasiones presentan degeneración quística. Al estudio microscópico presentan estructuras foliculares muy parecidas a las del parénquima tiroideo, pero de tamaño muy variable, rodeadas de una fina capsula de tejido fibroconectivo.

Un tipo especial de adenoma es el de células de Hürthle, son lesiones nodulares solitarias similares a los adenomas foliculares, generalmente se los considera parte de estos; se compone de células de citoplasma amplio eosinófilo y granular denominadas células de Hürthle también conocidas como oncocíticas, oxifílicas u Ashkenazi.²⁰

Los adenomas de células Hürthle presentan similar dificultad para su diferenciación con los carcinomas, siendo también importante la ausencia de invasión vascular y capsular para determinar la benignidad.

Neoplasias malignas

- *Carcinoma papilar*: Es un tumor epitelial maligno originado en las células foliculares, presenta estructuras papilares, que son proyecciones ramificadas, centradas por un fino eje vascular y revestido por células neoplásicas.²¹
- Los cambios nucleares característicos del carcinoma papilar son: cromatina de aspecto en “vidrio esmerilado”, nucléolo poco evidente además, se puede observar inclusiones de tipo “orphan Annie” y hendiduras longitudinales con plegadura de la membrana nuclear.²²

²⁰⁻³¹ Robbins, op.cit., 2005, págs. 1159- 1193; Pardo Mindán, op.cit., 1997, págs. 813- 835; B Atkinson Bárbara. Atlas de diagnóstico citopatológico. España, Segunda edición, Elsevier, 2005. Págs.466-486

Corresponden entre el 75 y 85% de los casos diagnosticados y es tres veces más frecuente en la mujer que el hombre; su incidencia máxima es en la tercera y cuarta década de la vida, la mayoría de carcinomas papilares son de buen pronóstico en especial si su diagnóstico es temprano.²³

- *Carcinoma folicular*: Es un tumor maligno epitelial originado en las células foliculares, están compuestos de células uniformes formando pequeños folículos que contienen coloide, y que casi recuerdan al tiroides normal; los criterios de malignidad descansan en el reconocimiento de invasión capsular y vascular.²⁴

Se presentan como nódulos fríos, indolores y lentamente progresivos. Este carcinoma se presenta entre 10 al 20% de los casos de neoplasias malignas tiroideas, es más frecuente en mujeres y en edades más avanzadas que los carcinomas papilares con un pico de incidencia entre los 40 y 50 años de edad. El pronóstico es similar al carcinoma papilar, sin embargo algunos de estos tumores tienden a dar metástasis a distancia.²⁵

- *Carcinoma de células de Hürthle*: Es un tumor maligno originado en las células Hürthle pudiendo ser relacionado con el carcinoma folicular por su similar comportamiento. Al estudio microscópico las células malignas se disponen en agregados tridimensionales densos, o formando microfolículos.²⁶

El diagnóstico se basa en la presencia o no de invasión vascular. Su incidencia es del 3.5% en Ecuador y ocupando el quinto lugar en el mundo, su presencia es mayor en el género femenino. El pronóstico es similar al anterior.²⁷

- *Carcinoma medular*: Son neoplasias neuroendocrinas que derivan de las células parafoliculares o células C del tiroides, estas células secretan calcitonina al igual que las células C normales.²⁸ Al estudio microscópico se observan cúmulos de células separados por septos conectivos hialinos con depósito de material amiloide, el que se observa con la coloración rojo congo o cristal violeta. En el 80–90% de los casos la lesión es solitaria, afecta directamente a adultos en una

²⁴⁻³⁸ Robbins, op.cit., 2005, págs. 1159- 1193; Pardo Mindán, op.cit., 1997, págs. 813- 835; Barbara S Atkinson. Atlas de diagnóstico citopatológico. España, Segunda edición, Elsevier, 2005. Págs.466-486

²⁷ Cueva, op.cit., 2009, págs. 46, 164-180.

edad media de 50 años y sobre todo a mujeres en una proporción de 1.5:1; los casos familiares se transmiten con herencia autosómica dominante.²⁹

- *Carcinoma anaplásico*: Es un tumor maligno indiferenciado, el más agresivo de la glándula tiroides y uno de los más agresivos de todo el organismo siendo de crecimiento rápido, con invasión a las estructuras vecinas del cuello. Al estudio microscópico se observa abundante celularidad, marcadas atipias nucleares, frecuentes figuras de mitosis, extensas áreas de necrosis y habitualmente se encuentran células fusiformes y gigantes.³⁰

Se presentan en menos del 5% de los casos de cáncer tiroideo, su tasa de mortalidad es de aproximadamente el 100% de casos diagnosticados, la edad media en el que se presenta este tumor es de 65 años, en ocasiones con un historial de bocio multinodular de larga evolución,³¹ además de la pérdida del gen supresor p53.³²

- *Linfoma*: El linfoma primario del tiroides es poco frecuente, representando tan solo en un 0.5% de otras neoplasias relacionadas con el tiroides³³ y del 1 al 2.5% de todos los linfomas del organismo; la mayoría de los linfomas corresponden a un linfoma no Hodgking de células B. Los pacientes con enfermedades autoinmunes como es la Tiroiditis de Hashimoto presentan un riesgo mucho mayor de presentar esta neoplasia, en relación a la población general. La gran mayoría de estos tumores se origina en pacientes con tiroiditis de Hashimoto de base.

Clínicamente se caracteriza por un crecimiento rápido de la glándula, que puede formar nódulos y comprimir las estructuras vecinas del cuello. El pronóstico y tratamiento de estos casos es similar a los linfomas que se presentan en otros sitios del organismo.³⁴

³⁹⁻⁴⁰ Robbins, op.cit., 2005, págs. 1159- 1193; Pardo Mindán, op.cit., 1997, págs. 813- 835; Barbara S Atkinson. Atlas de diagnóstico citopatológico. España, Segunda edición, Elsevier, 2005. Págs.466-486

³³ Cueva, op.cit., 2009, págs. 46, 164-180.

³⁴ Linfoma en tiroides. Internet. http://www.revistatiroides.com.ar/Revistas/17/RevGlandTir17_06.pdf
Acceso: 03/11/2011

NÓDULO TIROIDEO

El concepto de nódulo tiroideo se relaciona actualmente con los hallazgos de estudios de imagen en especial a la ecografía.

Se forma originalmente a partir de un grupo de células de la glándula tiroides que se separan de la línea de reproducción normal y constituyen un grupo o "clon" diferente.

Son células benignas pero con características ligeramente distintas de las células tiroideas normales, están aisladas por una cápsula y tienden a crecer lentamente formando un Nódulo Tiroideo.³⁵

Por lo general los nódulos son solitarios, limitados por tejido tiroideo normal y pueden ser encapsulados, su tamaño es muy variable desde unos pocos milímetros hasta varios centímetros de diámetro dependiendo de la patología subyacente que lo produce. El tejido tiroideo adyacente se encuentra comprimido por el crecimiento expansivo del nódulo.³⁶

Clasificación de nódulos tiroideos

Los nódulos tiroideos de una manera sencilla pueden ser clasificados como neoplásicos y no neoplásicos.

La clasificación de los nódulos depende de sus características particulares que presentan al estudio del ultrasonido, gammagrafía, o a estudios especiales como el doppler-color y/o elastosografía, por lo tanto la clasificación sería de acuerdo al:

- Número de nódulos tiroideos (gammagrafía o centellograma).
- Por su actividad funcional valorada en gammagrafía o centellograma.
- En función de su estructura (ecosonografía, doppler-color, elastosonografía).³⁷

³⁵ Nódulo tiroideo. Internet. <http://www.tiroides.net/revista/nodular.htm> Acceso: 01/11/2011

³⁶ Nódulo tiroideo Internet. www.tiroides.net/nodulo.htm Acceso: 05/08/12

³⁷⁻⁴⁶ Clasificación de los nódulos tiroideos. Internet. <http://www.tiroides.net/revista/nodular.htm> Acceso: 01/08/2011

El estudio investigativo valoró a los nódulos tiroideos en función de su estructura basada en la ecosonografía, es una descripción puramente morfológica, sin más información que la descriptiva.

- *Sólido*: Es un nódulo, que comienza siendo una pequeña agrupación celular, va creciendo hasta un cierto volumen, sin presentar cambios quísticos y o hemorrágicos. (Véase en anexos No. 7)
- *Quístico*: Si la degeneración es muy amplia estaremos ante un nódulo de contenido líquido. Al hablar de nódulo quístico podríamos interpretar que se trata de un quiste de tiroides. (Véase en anexos No. 8)
- *Mixto*: Es un nódulo que presenta áreas líquidas y otras sólidas; la parte central del nódulo suele ser la que contiene el componente líquido, en ocasiones por problemas de irrigación y sufren una degeneración de tipo necrótico, estos nódulos con contenido central líquido a veces se originan también por una hemorragia en el interior.³⁸ (Véase en anexos, Fotografía No. 9)

CITOLOGÍA DE LA GLÁNDULA TIROIDES

La citología de la glándula tiroides es el método de elección para el estudio del nódulo tiroideo y diagnóstico de las neoplasias, utilizando la punción aspiración con aguja fina.

Criterios de diagnóstico citológico

Bocio coloide nodular (hiperplasia tiroidea)

El fondo es coloide de color azul claro y/o hemorrágico con grupos de células foliculares de citomorfología conservada dispuestas en grupos en monocapa o formando folículos pequeños, o aisladas.

Los núcleos de las células foliculares son redondeados, dependiendo del grado de hiperplasia pueden presentar o no anisonucleosis y cromatina fina bien

distribuida, se puede observar un nucléolo pequeño, sus citoplasmas son de color gris azulado finamente vacuolado.³⁹ (Véase en anexos No. 10)

Tiroiditis de Hashimoto

El frotis es hemorrágico con escaso material coloide con células foliculares aisladas o agrupadas con ligera anisonucleosis acompañadas de numerosos linfocitos en diferentes grados de estimulación antigénica, además se puede observar células de Hürthle.⁴⁰ (Véase en anexos No. 11)

Neoplasia Folicular

En el fondo el material coloide se presenta en cantidad variable, con numerosas células foliculares que forman hojas de bordes irregulares y /o patrón microfolicular (compuesto de 4–14 células), con ligera anisonucleosis, ocasionales nucléolos y citoplasmas escasos y granulares.⁴¹ (Véase en anexos No. 12)

Neoplasia de células Hürthle

El coloide es escaso con un extendido muy celular, las células son grandes con citoplasma abundante, eosinofilo y granular con núcleos excéntricos con aspecto plasmocitoide, cromatina finamente granular y nucléolos, puede haber atipia.⁴² (Véase en anexos, Fotografía No. 13)

Los criterios que favorecerían a un carcinoma de células de Hürthle son:

Células más sueltas y/o apelotonadas además de fragmentos sincitiales con células pequeñas, redondas, uniformes, con bordes que oscilan de bien a poco

³⁹⁻⁴⁹ Robbins, op.cit., 2005, págs. 1159- 1193; Pardo Mindán, op.cit., 1997, págs. 813- 835; Bárbara, op.cit., 2005, págs.466-486

^{50 - 52} Robbins, op.cit., 2005, págs. 1159- 1193; Pardo Mindán, op.cit., 1997, págs. 813- 835; Atkinson, op.cit., 2005, págs.466-486

definidos con alteración en la relación núcleo-citoplasma, pueden haber 1 o más macronucleolos con escaso citoplasma.

El diagnóstico diferencial es entre carcinoma papilar, variantes oncocíticas de otros tumores, bocio multinodular con cambios oxifílicos y tiroiditis de Hashimoto.⁴³

Carcinoma papilar

El coloide se presenta de forma variable con extendidos muy celulares, con disposición de grupos sincitiales, en monocapa, papilas y/o agregados tridimensionales, también se puede observar cuerpos de Psammoma.

Los núcleos son ovales aumentados de tamaño con hendiduras longitudinales (grano de café) e inclusiones claramente definidas de aspecto ópticamente claro o vacío “orphan Annie”, los citoplasmas son variables en tamaño de acuerdo al subtipo histológico.⁴⁴ (Véase en anexos, Fotografía No. 14)

Carcinoma medular

En el fondo de los frotis se encuentran depósitos de sustancia amiloide que es más densa que el material coloide, la celularidad es abundante, las células morfológicamente son redondas u ovales, poliédricas, o elongadas, con citoplasmas abundantes con presencia de gránulos de secreción, los núcleos son excéntricos, redondos u ovales con cromatina distribuida en grupos gruesos con pequeños nucléolos.

Es posible observar inclusiones citoplasmáticas e intranucleares binucleaciones y multinucleaciones.⁴⁵ (Véase en anexos No. 15)

Carcinoma anaplásico

Su fondo es necrótico y con diátesis tumoral, la morfología celular es variable dependiendo de los subtipos; puede observarse células gigantes y células fusiformes; y rara vez células pequeñas.

Las células malignas son grandes y pleomórficas, a veces multinucleadas o bien fusiformes y de aspecto mesenquimal con núcleos grandes con marcada anisocariosis, cromatina gruesa y macronucleolos.⁴⁶ (Véase en anexos No. 16).

Linfoma:

El Fondo generalmente es hemático las células neoplásicas recuerdan a los linfocitos y su morfología depende del tipo de linfoma, los linfomas de células grandes presentan núcleos grandes con cromatina en grumos y gruesa con nucléolos conspicuos, los linfomas de células pequeñas muestran alteraciones de la cromatina como su característica.⁴⁷ (Véase en anexos No. 17)

^{53,54} Robbins, op.cit., 2005, págs. 1159- 1193; Pardo Mindán, op.cit., 1997, págs. 813- 835; Atkinson, op.cit., 2005, págs.466-486

⁴⁷ Linfoma tiroides. Internet. http://www.revistatiroides.com.ar/Revistas/17/RevGlandTir17_06.pdf
Acceso: 03/11/2011



CAPÍTULO III

MÉTODOS DIAGNÓSTICOS

PUNCIÓN ASPIRACIÓN POR AGUJA FINA (PAAF)

Definición

Siglas de punción-aspiración con aguja fina, procedimiento a través del cual es posible obtener, mediante una aguja transdérmica, una muestra de un órgano o tejido específico para realizar un análisis citológico con fines diagnósticos.⁴⁸

Procedimiento para realizar una PAAF

La punción aspiración por aguja fina se realiza en el Hospital Carlos Andrade Marín en conjunto con profesionales que involucran a las áreas de Endocrinología, Rayos X y Patología; siendo un procedimiento mínimamente invasivo, poco doloroso y sin complicaciones mayores convirtiéndola en una técnica certera rápida y sencilla. (Véase en anexos No. 18)

TERMINOLOGÍA DIAGNÓSTICA SEGÚN CONSENSO BETHESDA-2007⁴⁹

Esta terminología diagnóstica es utilizada en el laboratorio de citología del Hospital Carlos Andrade Marín como referencia para determinar y encasillar los

⁴⁸ PAAF. Internet. http://www.medicoscubanos.com/diccionario_medico.aspx?q=PAAF Universidad de Navarra, España /2010). Acceso: 01/06/2010.

⁴⁹ César Lacruz Pelea; Javier Sáenz de Santamaría; José Juan Fernández de Mera; Inmaculada Catalina Fernández; Dolores López Presa. Citología con aguja fina del nódulo tiroideo. Terminología diagnóstica y criterios morfológicos según consenso Bethesda. 2007. Internet. http://www.conganat.org/10congreso/trabajo.asp?id_trabajo=1768&tipo=3 Acceso: 15/06/2011.

diagnósticos basados en los criterios citológicos según este consenso, el mismo que consta de los siguientes apartados:

- Benigno
- Atípico / Indeterminado
- Neoplasia folicular (probable lesión folicular)
- Sospechoso de malignidad
- Maligno
- Insatisfactorio

Benigno

Bajo este término se agrupan aquellas lesiones con bajo riesgo para neoplasia tiroidea, a esta categoría corresponden las siguientes entidades: bocio coloide o nodular, bocio hiperplásico, tiroiditis de Hashimoto (linfocítica crónica), tiroiditis de De Quervain (subagudo o de células gigantes).

Atípico / Indeterminado (Células atípicas de significado indeterminado)

Aquí se agrupan las lesiones cuyas alteraciones citológicas son discretas e inespecíficas; no se puede excluir en base a los hallazgos citológicos la presencia de una neoplasia, ni tampoco confirmarla.

La mayoría de los frotis atípicos (80-96%) se resuelven después de repetir la punción, los frotis atípicos tienen una media de 5-10% para las lesiones malignas.

Neoplasia de patrón folicular (probable neoplasia folicular)

En esta denominación se incluye lesiones/neoplasias de patrón folicular, y lesiones/neoplasias de células de Hürthle no pertenecen a este grupo las lesiones/neoplasias no papilares.

Como se indica anteriormente, estas lesiones solo pueden ser diagnosticadas con certeza después de un cuidadoso examen de la cápsula y de los canales vasculares por medio de múltiples secciones del nódulo extirpado.

Aumenta la probabilidad de malignidad si las lesiones se tratan de células de Hürthle y si su tamaño es mayor a 35 milímetros.

Sospechoso de malignidad

Bajo esta denominación se agrupan las lesiones sugestivas pero no conclusivas de malignidad. Las proliferaciones o neoplasias foliculares deben ser, obviamente, excluidas de este apartado. Se debe también tratar de decir cual es la neoplasia sospechada.

El riesgo de malignidad de los nódulos lesiones diagnosticados en esta categoría es muy alta, correspondiendo al 60-75% de los casos, por lo que los pacientes deben necesariamente ir a cirugía.

En el caso de carcinoma papilar se ha comprobado que la mayoría de casos corresponde a la variante folicular de este tumor.

Cuando se sospecha un carcinoma medular conviene recomendar la comprobación de los niveles de calcitonina séricos.

En carcinoma anaplásico debe sospecharse cuando las células atípicas son muy escasas o mal conservadas pero se observa fondo necrótico con diátesis.

Cuando se sospecha la posibilidad de linfoma se debe recomendar nueva PAAF utilizando citometría de flujo.

En los tumores secundarios (metastásicos) es fundamental la correlación con los datos clínicos.

Maligno

Bajo este término se agrupan las lesiones malignas con criterio citológico e incluyen el carcinoma papilar y sus variantes, el carcinoma medular, el carcinoma anaplásico, el linfoma y las metástasis.

El riesgo de malignidad en esta categoría es del 97-99% y generalmente ocupan el 3-7% del total de las citologías de tiroides en las series reportadas.

Insatisfactorio

Bajo este epígrafe se incluyen los casos con celularidad ausente, limitada o con fijación mala o defectuosa. Se debe recomendar la repetición de la punción.

El criterio propuesto de un frotis satisfactorio en el consenso es: 6 grupos celulares en al menos dos laminas portaobjetos que contengan de 10 a 20 células cada uno, con células bien conservadas.

El número de muestras inadecuadas oscila, en la mayoría de estudios, entre el 5 y el 15%, cifras superiores de extensiones inadecuadas hacen necesaria la revisión de la metodología utilizada para la técnica de punción.⁵⁰

ECOSONOGRAFÍA

Definición

La ecografía es un estudio que se basa en la utilización del sonido y la interpretación del eco producido cuando el sonido rebota contra las diferentes densidades del tejido, el cual realiza la computadora integrada al equipo, dando una imagen en tiempo real del tejido subyacente.

Inicialmente la ecografía permitía determinar cuáles lesiones son quísticas y cuales sólidas, eso por la diferente densidad de los tejidos sólidos y líquidos, a medida que los equipos de ecografía se han hecho más sofisticados han permitido evaluar las características de las lesiones, de tal manera que se puede ver la

⁵⁰ The Bethesda System for Reporting Thyroid Cytopathology. Ciudad autonoma de Buenos Aires-Argentina Ediciones Journal Editorial Springer 2011. Págs. 1-171.

superficie de la lesión, su tamaño y su forma, puede medirse y hacerse la biopsia aspirativa en muy poco tiempo.⁵¹

De hecho en nuestra práctica clínica las lesiones evaluadas por ecografía se puncionan en el mismo momento ahorrando tiempo y dinero al paciente.

Entendiendo los conceptos básicos del ultrasonido se debe recordar que un ECO es un sonido que llega a un sitio y retorna. Actualmente se considera que el ultrasonido es el mejor método de diagnóstico por imágenes para las enfermedades de la glándula tiroides; teniendo en cuenta que la glándula está localizada superficialmente, esto facilita el acceso del ultrasonido con más precisión.

Con el ultrasonido se requiere buscar tres informaciones básicas:

- Localizar el origen del eco (profundidad), lo que nos muestra la posición. Entre más demora un eco en regresar, más profundidad.
- Conferir diferentes grados de brillantez a los ecos según las características del tejido.
- La resolución que es la habilidad para separar los ecos en espacio (detalle), tiempo y fuerza (contraste).⁵²

Datos a valorar en ecografía del nódulo tiroideo

En el estudio ecográfico del nódulo tiroideo tenemos que valorar los siguientes parámetros: dimensiones, ecogenicidad, estructura Interna, y añadir la valoración de su delimitación.

- Dimensiones: por la ecografía se puede establecer el tamaño real de los nódulos y, lo que es más importante, poder seguir su evolución con precisión milimétrica.
- Ecogenicidad: los nódulos pueden tener la misma ecogenicidad que el parénquima adyacente, ser más ecogénicos o menos ecogénicos; en el informe el ecografista

⁵¹ Ecosonografía. Internet. <http://www.tumastologo.com/ecosonografia.html> Acceso: 13/01/2011

⁵² Ecosonografía. Internet. <http://www.utp.edu.co/facies/educacioncontinua/medicinainterna/ECOTIROIDES.pdf> Acceso: 15/01/2011

los describe como anecogénicos, isoecogénicos, hiperecogénicos e hipoecogénicos.⁵³

Nódulo hipoecogénico

Un nódulo hipoecogénico presenta las imágenes originadas por tejidos blandos que por su ecotextura reflejan parcialmente el haz de ultrasonido produciendo ecos de menor intensidad, los cuales van a originar puntos menos brillantes para mostrar una escala de grises en la pantalla por ejemplo, tejidos parenquimatosos.

La ecogenicidad de los nódulos, al igual que la del parénquima tiroideo depende de su contenido líquido. En el caso de los nódulos esto es más patente. Un nódulo hemorrágico con contenido hemático aparece en ecografía totalmente hipoecogénico, en este caso sin ecogenicidad, es decir, negro.⁵⁴ (Véase en anexos No. 19)

Nódulo isoecogénico

Los nódulos reflejan igual haz de ultrasonido que incide sobre ellos y el resto del tejido en este caso la glándula tiroides, reflejándose la misma tonalidad de gris que la tiroides.⁵⁵ (Véase en anexos No. 20)

Nódulo hiperecogénico

⁵³

Ecosonografía.

Internet.

<http://www.utp.edu.co/facies/educacioncontinua/medicinainterna/ECOTIROIDES.pdf> Acceso: 15/01/2011

⁵⁴ Nódulo Hipoecoide. Internet. <http://www.tiroides.net/revista/nodular.htm> Acceso: 01/05/2011

⁵⁵⁻⁶⁵

Nódulo Anecogénico.

Internet.

http://www.tecnovet.uchile.cl/CDA/tecnovet_articulo/0,1409,SCID%253D11514%2526ISID%253D462,00.html Acceso: 01/05/2011

Se refiere a las imágenes producidas por órganos que reflejan todo o casi todo el haz de ultrasonido que incide sobre ellos y se observarán blancos en la pantalla del monitor, por ejemplo el tejido óseo, tejido fibroso, cálculos y calcificaciones.⁵⁶ (Véase en anexos No. 21)

Nódulo anecogénico

Son imágenes producidas por estructuras que no reflejan sino que transmiten las ondas incidentes. Se observan negras en la pantalla por ejemplo vejiga, quistes, folículos ováricos.⁵⁷ (Véase en anexos No. 22)

ELASTOSONOGRAFÍA

Definición

Es una técnica que evalúa objetivamente la consistencia o dureza de los tejidos, en tiempo real.⁵⁸

Sus inicios

A principios de los años 90 se desarrolló esta técnica que permite evaluar objetivamente la relación entre las diferentes estructuras y su elasticidad tisular inicialmente descrita por Ophir y Cols.⁵⁹

La elastosonografía, responde a innumerables trabajos realizados a nivel mundial, siendo muy significativos los estudios realizados en mama, tiroides, próstata entre otros; pero sin duda el más significativo lo realizaron Garra y Cols

^{58,67} Campos, op.cit., 2008, págs. 122-127.

en 1997 donde demostraron la utilidad de la Elastasonografía en la diferenciación de lesiones mamarias.⁶⁰

A partir de estos pioneros los trabajos a nivel mundial son múltiples y los aportes a esta técnica son impresionantes.

Esquemmatización de la Elastasonografía en tiempo real

El ecógrafo mediante el cual se realizan estos estudios es una unidad convencional de ultrasonido con un módulo de elastasonografía y utiliza el mismo transductor para los estudios en elastasonografía. Habitualmente se evalúa la lesión en modo convencional (modo B) y posteriormente se realiza el estudio elastosonográfico.

Cuando es ya identificado el nódulo tiroideo mediante la ecosonografía y se han reconocido sus características ecográficas ya descritas, el médico radiólogo procede a realizar la RTE, esta técnica es no invasiva y empieza por la compresión del nódulo que es ejercida por el operador cuando coloca el transductor* directamente sobre la piel del cuello en dirección a los nódulos tiroideos, con el transductor se realizan movimientos oscilatorios y suaves comprimiendo los nódulos tiroideos por encima de la piel, si se comprime demasiado provocará falsos positivos y si no utiliza la compresión necesaria provocará falsos negativos; para evitar los falsos positivos o negativos la compresión ejercida es reflejada en la pantalla del equipo de ecografía en una escala de 1 a 6 donde la 3-4 será la escala optima, si baja de 3 producirá falsos negativos y si sobrepasa de 4 producirá falsos positivos.

“El transductor recoge los ecos emitidos por el nódulo tiroideo y los transmite al monitor del equipo”,⁶¹ pudiendo observarse cualitativamente la elasticidad del nódulo en una escala de elasticidad. (Véase en anexos No. 23)

⁶⁰Campos, op.cit., 2008, págs. 122-127.

*Transductor.- Es un dispositivo que emite ondas ultrasónicas que se reflejan en las estructuras internas del organismo en forma de ecos, estos ecos vuelven al transductor y se transmiten eléctricamente a un monitor en forma de imagen.

La puntuación para la elasticidad va de 1 a 5 por lo que:

- Una puntuación de 1 o *Score* 1 (E-1) indica una tensión o elasticidad homogénea en toda la lesión, que se muestra uniformemente de color verde. Una variante de este tipo es la imagen diagnóstica de los quistes, visualizándose en tres capas de varios colores (verde, azul y rojo E-1b). (Véase en anexos No. 24)
- Una puntuación de 2 (E-2) indica una lesión fundamentalmente elástica con algunas zonas de ausencia de elasticidad (patrón en mosaico verde y azul). (Véase en anexos No. 25)
- Una puntuación de 3 (E-3) indica elasticidad en la periferia de la lesión y ausencia de elasticidad en el centro (periferia en verde y centro en azul). (Véase en anexos No. 26)
- Una puntuación de 4 (E-4) indica ausencia de elasticidad en toda la lesión (toda la lesión es de color azul). (Véase en anexos No. 27)
- Una puntuación de 5 (E-5) indica ausencia de elasticidad en toda la lesión y en el área circundante (el área de color azul es más grande que la propia lesión). (Véase en anexos No. 28)
- Una lesión con una puntuación entre 1 y 2 se considera probablemente benigna; la puntuación 3 expresa un punto intermedio entre benignidad y malignidad y si la puntuación es de 4 ó 5, maligna.⁶²

⁶¹ Transductor ecasonográfico. Internet. <http://www.urologia.tv/icua/es/diagnostics.aspx?cod=2>
Acceso: 20/08/12

⁶² Campos, op.cit., 2008, págs. 122-127.



CAPÍTULO IV

MARCO METODOLÓGICO

La presente investigación se realizó en el Hospital Carlos Andrade Marín (HCAM) con el apoyo logístico y tutorial del servicio de Rayos X e Imagenología y del Servicio de Patología; con la experiencia adquirida en el programa de elastosonografía (RTE) utilizado en el HCAM por un año y adquiriendo la experticia del caso se planificó realizar un estudio sub-experimental transversal y prospectivo en pacientes con nódulos tiroideos que acudieron a la consulta externa del HCAM en el primer trimestre (enero a marzo) del año 2011.

En el estudio se comparó la eficiencia de la PAAF junto con la RTE en la utilización de estas dos pruebas fusionadas para la detección oportuna del cáncer tiroideo, la evaluación fue abierta y no cegada ya que los observadores conocían los datos clínicos y ecosonográficos.

La población y/o muestra en este estudio de investigación corresponde a pacientes con nódulos tiroideos que concurrieron al HCAM en forma consecutiva no aleatoria en los meses de enero a marzo del 2011, para realizarse un estudio de ultrasonido y PAAF.

La referencia estadística que brinda el Hospital Carlos Andrade Marín establece que en un promedio anual se punciona 1428 pacientes con nódulos tiroideos independientemente que estos sean casos neoplásicos. Para obtener la muestra a utilizar se aplicó la siguiente formula estadística: $n = p \cdot q \left(\frac{Z}{e} \right)^2$

La muestra mínima requerida para el estudio fue de 141 pacientes pero por fines investigativos se trabajó con una muestra de 200 pacientes consecutivos, de los cuales por insuficiencia o ausencia de datos se descartó 9, con una muestra final de 191.

El Hospital Carlos Andrade Marín por medio de la Dirección Técnica de Auxiliares de Diagnóstico autorizó la realización y desarrollo de este trabajo investigativo sin violar o comprometer la confidencialidad y el consentimiento de sus afiliados con respecto a las pruebas realizadas; por lo que se delegó un trabajo conjunto con los Servicios de Patología y Rayos X, quienes crearon un formato que se utilizó para el consentimiento informado, el cual debía ser leído, llenado y firmado por quienes se sometían a la PAAF; siempre y cuando el paciente no presente una negativa y si lo hacia no se realizaba el procedimiento por supuesto apoyados en aspectos legales con los que trabaja la institución médica.

Una vez obtenidas las muestras se las maneja bajo la norma ISO 9001-2008 como propiedad del cliente dándole la importancia del caso y manejándola con calidad y sumo cuidado para su posterior estudio.

Luego de que se ha estudiado dicha muestra (placas citológicas) es guardada por 2 años cuando es negativa y si es positiva se la guarda por 5 años según el manual de procesos que reposa en la jefatura del servicio.

SISTEMÁTICA PARA LA OBTENCIÓN Y PROCESAMIENTO DE LAS MUESTRAS

- El médico endocrinólogo es el encargado de seleccionar al paciente que requiera una PAAF, la detección del nódulo tiroideo puede ser realizada por palpación o puede ser un hallazgo del estudio ecográfico.
- Si el paciente necesita una PAAF es remitido al área de Ecosonografía para que se le asigne el día y hora para la realización del estudio.
- Los pre-requisitos para el estudio, son:
 - Ser Afiliado al Instituto de Seguridad Social
 - Poseer historia clínica
 - Traer la orden o el pedido del médico que solicita el examen
- El día del examen los pacientes deben traer los siguientes documentos:

- La hoja de consentimiento informado llena y firmada.
- Estudios anteriores de ecosonografía y otros estudios de imagen.
- Una copia del pedido del examen.

Procedimiento en la sala de ecografía

- Se procede a someter al paciente al examen con el ultrasonido.
- Se revisa la glándula tiroides (los dos lóbulos e istmo) utilizando el ultrasonido.
- El médico ecografista realiza la elección del nódulo tiroideo para la PAAF siguiendo recomendaciones del médico que solicita el examen.
- La recolección de datos ultrasonográficos y de RTE se realiza en el momento mismo del examen; el médico ecografista observa en la pantalla del ecógrafo y aprecia las características del nódulo y procede a dictar para la recolección de datos.

Hoja de recolección de datos

- La hoja de recolección de datos fue diseñada para recolectar los datos de ecografía, elastosonografía y el diagnóstico de citología, en un mismo formato y el mismo día que se realizó las pruebas de manera que en una misma hoja se obtenía la información necesaria para procesar los datos y obtener en lo posterior los resultados. (Véase en anexos No. 30)
- Una vez recolectados los datos ecográficos y los de la RTE, el médico ecografista inicia el procedimiento de la PAAF, en conjunto con el médico patólogo.
- La localización del nódulo y la colocación de la aguja de punción se encuentra a cargo del médico ecografista y el médico patólogo aspira hasta conseguir muestra.
- Retira la aguja del nódulo e inmediatamente se coloca en el área de la punción del paciente una torunda de algodón con alcohol al 70%.

- Se lleva la muestra extraída en la misma jeringa para extenderla en láminas portaobjetos previamente identificadas.
- Dependiendo de la calidad de muestras el operador, decide cuantas laminas portaobjetos realizar.
- La mitad de ellas se fijan con espray y el resto se deja secar al ambiente. (Véase en anexos No. 31)

Procedimiento en el laboratorio de citología

- Las láminas fijadas se colorean con la tinción de Papanicolaou.
- Las láminas sin fijar se colorean con tinción de Giemsa.
- Se procede al debido montaje con la lamina cubre objetos.
- Las láminas listas se asignan para su estudio a un citólogo y posterior revisión por parte del médico patólogo, estableciendo los diagnósticos citológicos.

CRITERIOS DE INCLUSIÓN

Se incluyó los siguientes parámetros para este estudio:

- Pacientes afiliados al HCAM.
- Pacientes que firmaron el consentimiento informado.
- Pacientes que tengan todos los datos completos de la hoja de recolección de datos.
- Pacientes que tengan nódulos tiroideos evidentes al eco.

CRITERIOS DE EXCLUSIÓN

- Pacientes que no estuvieron afiliados al HCAM.
- Pacientes que no firmaron el consentimiento informado.
- Pacientes que no tengan todos los datos completos de la hoja de recolección de datos.

- Pacientes que no tengan nódulos tiroideos evidentes al eco.

CRITERIOS DE ELIMINACIÓN

- Diagnósticos citológicos que según la terminología diagnóstica sean atípicos (2), neoplasia folicular (3) y sospechoso (4).
- Diagnósticos elastosonográficos que según su elastic-score sean E-2 y E-3 (lesión probablemente benigna con zonas sin elasticidad).
- Diagnósticos insatisfactorios o inadecuados.

Para el análisis estadístico comparativo de las dos técnicas diagnósticas se eliminaron estos diagnósticos ya que no eran resultados certeros de benignidad o malignidad.

ANÁLISIS ESTADÍSTICO

- Una vez alcanzada la cantidad de pacientes requeridos para la validez del trabajo investigativo se recolectó todos los datos citológicos, ultrasonográficos y RTE.
- Para el análisis estadístico se incluyeron exclusivamente en el estudio los diagnósticos citológicos de benignidad o malignidad como prueba conocida, eliminando los casos sospechosos o insuficientes por no presentar diagnósticos fidedignos.
- Con todos los datos recolectados se procedió al análisis estadístico utilizando las siguientes pruebas:
 - (a) Análisis descriptivo y distribución de frecuencias
 - (b) Validez
 - Especificidad
 - Sensibilidad
 - (c) Seguridad
 - Valor predictivo positivo
 - Valor predictivo negativo

- Eficiencia o exactitud
- También se trabajó con la prueba de distribución Chi cuadrado para tener significancia estadística

CORRELACIÓN DIAGNÓSTICA CITO-ELASTOSONOGRÁFICA

DIAGNOSTIC OS	Citológicos					
	1 Benigno	2 Atípico	3 Neoplasia	4 Sospechoso	5 Maligno	6 Insatisfactorio
Elastic-score 1	43	0	1	1	0	1
Elastic-score 2	76	6	1	1	2	3
Elastic-score 3	31	2	3	2	2	2
Elastic-score 4	4	0	0	3	6	1
Elastic-score 5	0	0	0	0	0	0

Tabla N° 2. Distribución de diagnósticos citológicos en relación con los diagnósticos elastosonográficos (n=191).

Cuando el elastic-score fue 1, en citología 43 casos fueron benignos (1); como diagnósticos bajo la denominación de atípicos (2) no se reportó ningún caso; diagnósticos de neoplasia (3) se observó 1 caso; como sospechoso de neoplasia (4) se observó 1 caso, como maligno (5) ninguno y como muestra insatisfactoria (6) se observó un caso.

Cuando el elastic-score fue 2, en citología 76 casos fueron benignos (1); como diagnósticos bajo la denominación de atípicos (2) se reportó 6 casos; diagnósticos de neoplasia (3) se observó 1 caso; como sospechoso de neoplasia (4) se observó 1 caso; como malignos (5) se diagnosticaron 2 casos y como muestra insatisfactoria (6) se observó 3 casos.

Cuando el elastic-score fue 3, en citología 31 casos fueron benignos (1); como diagnósticos bajo la denominación de atípicos (2) se reportó 2 casos;

diagnósticos de neoplasia (3) se observó 3 casos; como sospechoso de neoplasia (4) se observó 2 casos; como malignos (5) se diagnosticaron 2 casos y como muestra insatisfactoria (6) se observó 2 casos.

Cuando el elastic-score fue 4, en citología 4 casos fueron benignos (1); como diagnósticos bajo la denominación de atípicos (2) no se reportaron casos; diagnósticos de neoplasia (3) no se reportaron casos; como sospechoso de neoplasia (4) se observó 3 casos; como malignos (5) se diagnosticaron 6 casos y como muestra insatisfactoria (6) se observó 1 caso.

Con elastic-score 5 no se evidencio casos reportados en citología bajo ninguna de las seis categorías mencionadas anteriormente puesto que ningún nódulo tiroideo estudiado ameritó una puntuación con elastic-score 5.

TABLA TETRACÓRICA DE CORRELACIÓN DIAGNÓSTICA CITO- ELASTOSONOGRÁFICA

Para el estudio de la validez y seguridad de la Elastosonografía se utilizó como prueba de referencia la citología obtenida por PAAF, para lo cual maneje exclusivamente los resultados positivos y negativos de la citología, ya que esta extensamente comprobado que estos corresponden casi puntalmente a la patología que tiene el paciente y que puede ser demostrado en estudios histológicos.

Se excluyen los casos correspondientes a las atipias (grupo 2), neoplasias foliculares (grupo 3) y sospecho de malignidad (grupo 4) por tener una incertidumbre diagnóstica en relación a los estudios histológicos definitivos.

Igualmente se utilizó los resultados de la RTE positivos (grupo 4 y 5) y negativos (grupo 1 y 2); y se excluyeron el grupo 3 por no corresponder a un resultado concluyente.

Los casos que se incluyen este análisis fueron 131.

DIAGNÓSTICO	PAAF RTE	POSITIVO	NEGATIVO	TOTAL
	POSITIVO	(a) 6	(b) 4	10
	NEGATIVO	(c) 2	(d) 119	121
	TOTAL	8	123	n=131

Tabla N° 3. Correlación diagnóstica cito-elastográfica de casos positivos y negativos.

Validez

- Especificidad: $d / (b + d)$

$$119 / (4 + 119) = 0.96 \times 100 = 96 \%$$

La especificidad presente en la técnica RTE es del 96 %.

- Sensibilidad: $a / (a + c)$

$$6 / (6 + 2) = 0.75 \times 100 = 75 \%$$

La sensibilidad presente en la técnica RTE es del 75 %.

Seguridad

- Valor predictivo positivo: $a / (a + b)$

$$6 / (6 + 4) = 0.60 \times 100 = 60 \%$$

El valor predictivo positivo en la técnica RTE es del 60 %

- Valor predictivo negativo: $d / (c + d)$

$$119 / (2 + 119) = 0.98 \times 100 = 98 \%$$

El valor predictivo negativo en la técnica RTE es del 98 %

- Eficiencia o exactitud:

$$\frac{\text{Verdaderos positivos} + \text{Verdaderos negativos}}{n} \times 100\%$$

$$\frac{6 + 119}{131} \times 100 = 95.4\%$$

En los últimos veinte años la incidencia del carcinoma tiroideo en la ciudad de Quito, se ha incrementado de un 7,1 por cada cien mil mujeres a un 13,4 por

cada cien mil y en hombres se ha incrementado de un 2,5 a un 3,2 por cada cien mil, mientras que en el 2005 la incidencia por edad presenta una mayor frecuencia entre los 30 y 75 años en mujeres y de igual manera se presenta en hombres pero con un menor numero de casos.⁶³

El estudio de los nódulos tiroideos apoyado en el uso de la ecografía tiene gran importancia en la detección oportuna de las neoplasias malignas sean estas sintomáticas o no.

Si se trabaja con asistencia ecográfica la punción aspiración por aguja fina tiene una alta sensibilidad y alta especificidad (mayor al 97%), en los casos positivos y negativos convirtiéndola en la prueba de elección para pacientes con nódulos tiroideos que deben ser valorados para una cirugía tiroidea.⁶⁴

Sin embargo existe un problema diagnóstico en los casos sospechosos y atípicos, siendo muy importante contar con pruebas adicionales que permitan seleccionar los pacientes que deben ir a cirugía.

En la actualidad el HCAM cuenta con un moderno equipo ecosonográfico que determina la elasticidad de los nódulos tiroideos en tiempo real, llamado Elastosonografía, tecnología que va a la par con otros países del mundo.

Cabe mencionar que en Japón el desarrollo y el uso de la Elastosonografía ha progresado notablemente, así por ejemplo la Asociación Japonesa de investigación sobre mama y tiroides a determinado en estudios que puncionar junto con la RTE nódulos tiroideos incrementa la sensibilidad global, incluyendo los casos atípicos y sospechosos a un 86.6% con una especificidad del 90.9% y la tasa de diagnósticos correctos fue en sus estudios del 89.1%,⁶⁵ adicionalmente se estableció que los nódulos tiroideos con elastic-score 1 y 2 son benignos, 3 son sospechosos y nódulos con elastic-score 4 y 5 son malignos,⁶⁶ de forma similar sucede en otros órganos donde la sensibilidad de los estudios fue del 91,4%, una especificidad del

⁶³ Cueva, op.cit., 2009, págs. 46, 164-180.

⁶⁴ The Bethesda System for Reporting Thyroid Cytopathology. Ciudad autonoma de Buenos Aires-Argentina Ediciones Journal Editorial Springer 2011. Pág. 3.

⁶⁵ Ito,po.cit.,2010.

⁶⁶ M. Giovannini; L.C .Hookey; E. Bories; C. Pesenti; G. Monges; J.R. Delperoñ; D. Amy. Elastografía varios órganos. Aix en Provence France, HITACHI, 2010.

87.9%, con una eficacia global del 89.7% ⁶⁷, si comparamos los resultados de estas publicaciones con esta investigación se puede apreciar que el rango de variación entre los estudio es mínimo y bastante similar denotando que la técnica es reproducible, lo que la hace útil para la detección y diagnóstico de nódulos tiroideos pero es conocido también que el estudio ecográfico es operador dependiente es decir que influye la experiencia del ecografista para obtener mejores resultados.

De los 200 pacientes consecutivos, puncionados y diagnosticados para este estudio se descartaron 9 por deficiencia de datos, para evitar sesgos estadísticos; quedando 191 pacientes como población de estudio; la gran mayoría de casos (87%) correspondieron a pacientes mujeres, lo cual concuerda con el conocimiento de que la patología tiroidea es mucho mas frecuente en este género. Los nódulos tiroideos se presentan con mayor frecuencia a partir de los 40 años, siendo la década de los cincuenta la de mayor prevalencia de la patología.

La mayoría de nódulos en general (56%) correspondieron a un tamaño entre 10 y 19 mm, creemos que se trata de la población afiliada que acude a la consulta médica en forma frecuente y la detección de esta patología por lo tanto se hace de forma precoz; hay que destacar que los nódulos benignos se presentaron en esta dimensión de entre 10 y 19 mm en un 75%, en cambio los nódulos malignos con un diámetro de 20 a 29 mm ($p=0.01$) fueron más frecuentes.

Solo un caso de los nódulos malignos fue menor de 10 mm es decir correspondió a un microcarcinoma.

Al estudio ecográfico la mayoría de nódulos generalmente fueron hipoecogénicos (61%), vascularizados (82%) y la mayoría de ellos (70%) no presentaban calcificaciones; los nódulos malignos son significativamente más hipoecogénicos ($p=0.01$) en relación a los benignos y presentan microcalcificaciones con una diferencia significativa ($p=0.01$), además los nódulos

⁶⁷ . Iglesias García J. J., Lariño Noia J., Álvarez Castro A., Cigarrán B., Domínguez Muñoz J. E. Elastografía ecoendoscópica de segunda generación en el diagnóstico diferencial de las lesiones sólidas pancreáticas Internet. [www. http://www.scielo.isciii.es/scielo.php?pid=S1130-01082009001000009&script=sci_arttext&tlng=es](http://www.scielo.isciii.es/scielo.php?pid=S1130-01082009001000009&script=sci_arttext&tlng=es) Acceso: 2011/12

malgnos presentan un incremento significativo de la vascularidad con respecto a los benignos.

La mayoría de nódulos al estudio de su ecotextura fueron multinodulares (54%) sin existir diferencia significativa entre nódulos benignos y malignos.

En el análisis estadístico de la validez de la RTE se incluyó como se mencionó anteriormente los resultados positivos y negativos tanto para la PAAF como para la RTE (total de casos con significancia estadística 131) obteniendo una sensibilidad para la RTE del 75%, especificidad del 96%, valor predictivo positivo del 60, el valor predictivo negativo fue del 98% con una exactitud del 95.4%, concordando con trabajos internacionales anteriormente expuestos.

Los valores obtenidos en la sensibilidad y el valor predictivo positivo podrían mejorar en base de una mayor experiencia. La alta especificidad y el valor predictivo negativo son muy importantes debidos a que podrían contribuir a la selección de pacientes para la PAAF.

- Los nódulos tiroideos son más frecuentes en el género femenino y en especial a partir de los 40 años, siendo más prevalentes en la década de los 50.
- En la población afiliada los nódulos que se diagnostican al estudio ecográfico son generalmente pequeños y menores de 20mm.
- Los nódulos malignos al estudio ecográfico son hipoecogénicos, vascularizados y con presencia de microcalcificaciones, datos significativamente más altos en relación a los benignos. La mayoría de nódulos son de aspecto multinodular, tanto benignos como malignos.
- La RTE tiene una alta correlación diagnóstica al compararla con la PAAF convirtiéndola en una técnica muy útil para la diferenciación de nódulos tiroideos benignos y malignos demostrada en la eficiencia o exactitud del estudio (95.4%);

siendo la especificidad y el valor predictivo negativo los más altos convierten a la RTE en una técnica con ventaja sobre el ultrasonido propiamente dicho.

- La RTE debe ser considerada como un complemento de la PAAF y no como una sustitución de la misma hasta lograr la experticia manejada en otros países.
- El trabajo conjunto con la PAAF y la RTE ayuda a la selección de los pacientes que deben ser tratados quirúrgicamente.
- La PAAF guiada por eco debe recomendarse como la mejor opción, debido a que los hallazgos ecográficos contribuyen significativamente a diferenciar los nódulos malignos.
- La capacitación continua de esta nueva técnica a los médicos radiólogos, contribuirá a la obtención de mejores resultados pudiendo estos ser reproducibles ya que esta técnica es operador dependiente.
- Realizar el seguimiento de los pacientes diagnosticados por citología y RTE, en especial a los pacientes que van a cirugía, para comparar con el diagnóstico histopatológico definitivo, esto es muy importante en los casos en que la citología no presenta un diagnóstico definitivo, así podríamos valorar el aporte de la RTE en estos casos.
- Los hallazgos ecográficos y de la RTE pueden contribuir a la selección de los pacientes idóneos para realizar la PAAF, en especial en nódulos menores de 10 mm.
- La RTE debe ser introducida dentro del protocolo de trabajo que se utiliza para realizar una punción por aguja fina.



REFERENCIA BIBLIOGRÁFICA Y PÁGINAS WEB

- Araujo Grijalva, Iván Oswaldo. Cáncer de tiroides en el Ecuador y su relación con DDI. Capítulo 8, (Libro en publicación), 2012.
- ATA. Revised American Thyroid Association Management Guidelines For patients with Thyroid Nodules and Differentiated Thyroid Cancer, Volume 19, Number 11, MARY ANN L'EBERT, INC. DOI: 10.1089/THY. 2009.
- Atkinson. Barbara S Atlas de diagnóstico citopatológico. España, Segunda edición, Elsevier, 2005.
- Costa Rodríguez J.; Agustín Vázquez. Cuadernos de citopatología 7. Editorial Díaz de Santos, 2010.
- Cueva, Patricia; Yépez, José. eds, Epidemiología del cáncer en Quito, Registro Nacional de Tumores SOLCA Quito, junio, 2009.
- Frithjof Hammersen, Atlas en color de citología, histología y anatomía microscópica, Barcelona, SALVAT, quinta edición ,1990.
- Gardner Yépez, José. Histología. Barcelona, eds. 2da. Edición.
- Hitachi Manual, Elastografía varios órganos. Aix en Provence France, HITACHI, 2010.
- Hitachi Manual, Evaluating the images with the following five level (Elastic Score), and study for the validity on the diagnostics of malignant and benign, Presentation by Dr. ITO AND Dr. UENO OF TSUKUBA UNIV., 2007.
- Hitachi manual, Next Generation of Real-Time tissue Elastography Fat Lesion Radio (FLR), 2006.
- Hitachi manual, Real-Time tissue Elastography, HITACHI manual, 2010
- Moreno, José. Laboratorio y Atlas de citología, México, Interamericana McGRAW-HILL, 2005.
- Nicolalde, Angelo. Modulo Punción aspiración aguja fina órganos blandos. Quito, Exposiciones magistrales alumnos Universidad Católica, 2005.
- Pardo Mindán, F.J. Anatomía Patológica. Madrid, Mosby, 1997.
- Robiss y Cotran. Patología estructural y funcional. Sauders, 7ma. Edición.
- Servicio de Patología área de citología Consentimiento Informado HCAM, 2010.

- The Bethesda System for Reporting Thyroid Cytopathology. Ciudad autónoma de Buenos Aires- Argentina. Ediciones Journal Editorial Springer 2011.

INTERNET

- Bocio multinodular. Internet. <http://www.tiroides.net/revista/nodular.htm> Acceso: 07/11/11.
- Carcinoma Anaplásico. Internet. <http://www.eurocytology.eu/static/eurocytology/esp/thyroid/LP2ContentBcontJ3.html> Acceso: 15/05/12.
- Carcinoma Medular. Internet. <http://www.conganat.org/seap/regional/oporto2005/bierzodg.htm>. Acceso: 15/05/12.
- Carcinoma Medular. Internet. http://sociedaddecitologia.org.ar/sac/index.php?option=com_content&view=article&id=381%3Acarcinoma-medular-de-tiroides-ficha-tecnica&catid=7%3Afichas. Acceso: 15/05/12.
- Carcinoma Papilar. Internet. <http://www.splp.com.ar/labovirtual/citologia/cito027.htm>. Acceso: 15/05/12.
- Carcinoma Papilar. Internet. <http://tn.com.ar/politica/00078089/que-es-el-carcinoma-papilar>. Acceso: 15/05/12.
- Células Foliculares. Internet. http://iguanasudea.blogspot.com/2007_06_01_archive.html Acceso: 05/11/11.
- Células foliculares (Bocio coloide nodular). Internet. http://www.papquick.com/es_ga_10042.html Acceso: 15/05/12.
- César Lacruz Pelea; Javier Sáenz de Santamaría; José Juan Fernández de Mera; Inmaculada Catalina Fernández; Dolores López Presa. Citología con aguja fina del nódulo tiroideo. Terminología diagnóstica y criterios morfológicos según consenso Bethesda. 2007. Internet. http://www.conganat.org/10congreso/trabajo.asp?id_trabajo=1768&tipo=3 Acceso: 15/06/2011.

- Citología Tiroiditis de Hashimoto. Internet. <http://www.patologia.es/volumen42/vol42-num2/f42-2n03-07.htm> Acceso: 15/05/12.
- Clasificación de los nódulos tiroideos. Internet. <http://www.tiroides.net/revista/nodular.htm> Acceso: 01/08/2011.
- Ecogenicidad. Internet. <http://www.definicionesdemedicina.com/ecogenicidad/> Acceso: 10/06/12
- Ecosonografía. Internet. <http://www.tumastologo.com/ecosonografia.html> Acceso: 13/01/2011.
- Ecosonografía. Internet. <http://www.utp.edu.co/facies/educacioncontinua/medicinainterna/ECOTIROIDES.pdf> Acceso: 15/01/2011.
- El sistema Bethesda para informe citopatológico de Tiroides Internet. [www._The Bethesda System for Reporting Thyroid Cytopathology](http://www.TheBethesdaSystemforReportingThyroidCytopathology) Acceso: 15/06/2011.
- Exoftalmus. Internet. <http://ocularis.es/blog/?p=196> Acceso: 05/11/11.
- Hipotiroidismo. Internet. http://fcm.uncu.edu.ar/ebooks/patologia_tiroidea/compendio.pdf Acceso: 05/11/11.
- Campos Julia.; Melcior Sentis C. Elastosonografía Mamaria. Rev. chil. Radiol [revista en la Internet]. 2008 14(3): 122-127. Internet. <http://www.scielo.com> Acceso: 01/06/2010, 15/05/2011.
- Hipertelorismo. Internet. http://www.lookfordiagnosis.com/mesh_info.php?term=Hipertelorismo&lang=2 Acceso: 06/11/11.
- Iglesias García J. J., Lariño Noia J., Álvarez Castro A., Cigarrán B., Domínguez Muñoz J. E. Elastografía ecoendoscópica de segunda generación en el diagnóstico diferencial de las lesiones sólidas pancreáticas Internet. [www. http://www.scielo.isciii.es/scielo.php?pid=S1130-01082009001000009&script=sci_arttext&tlng=es](http://www.scielo.isciii.es/scielo.php?pid=S1130-01082009001000009&script=sci_arttext&tlng=es) Acceso: 2011/12
- Irrigación del tiroides. Internet. <http://anatomiaunam.blogspot.com/> Acceso: 05/11/11.

- Linfoma en tiroides. Internet.
http://www.revistatiroides.com.ar/Revistas/17/RevGlandTir17_06.pdf Acceso:
03/11/2011.
- Linfoma. Internet. <http://histovetblog.com/category/citologias/atlas-citologico/neoplasia-hiperplasia/tumores-de-celulas-redondas/linfoma-tumores-de-celulas-redondas/>. Acceso:
16/05/12.
- Mixidema. Internet. <http://med.unne.edu.ar/revista/revista105/Hipotiroidismo.html>
Acceso: 05/11/11.
- Neoplasia Folicular. Internet.
http://www.conganat.org/7congreso/vistaImpresion.asp?id_trabajo=183 Acceso:
15/05/12.
- Neoplasia de células de Hürthle. Internet. <http://www.gicaf.com/doctorazua/paaf.html>
Acceso: 15/05/12.
- Nódulo Anecogénico. Internet.
http://www.tecnovet.uchile.cl/CDA/tecnovet_articulo/0,1409,SCID%253D11514%2526ISID%253D462,00.html Acceso: 01/05/2011.
- Nódulo Hipoeoicoide. Internet. <http://www.tiroides.net/revista/nodular.htm> Acceso:
01/05/2011.
- Nódulo tiroideo. Internet.
<http://www.cun.es/areadesalud/enfermedades/endocrinologicas//2010>. Acceso:
01/06/2012.
- Nódulo tiroideo. Internet. <http://www.tiroides.net/revista/nodular.htm> Acceso:
01/11/2011.
- Nódulo tiroideo Internet. www.tiroides.net/nodulo.htm Acceso: 05/08/12
- PAAF. Internet. http://www.medicoscubanos.com/diccionario_medico.aspx?q=PAAF
Universidad de Navarra, España /2010). Acceso: 01/06/2010.
- PAAF. Internet. www.tuendocrinologo.com/site/endocrinologia/tiroides/puncion-citologica-de-tiroides.html. Acceso: 16/05/12.
- PAAF. Internet. http://www.citolab.com.br/exames.php?id_idioma=3. Acceso: 16/05/12.

- Tiroides. Internet. <http://es.dreamstime.com/fotograf-iacutea-de-archivo-libre-de-regal-iacuteas-gl-aacutendula-de-tiroides-image19014877> Acceso: 03/11/11.
- Tiroides anatomía. Internet. http://www.intramed.net/sitios/librovirtual8/pdf/8_10.pdf Acceso: 09/08/11.
- Tiroides anatomía. Internet. <http://www.anatomia.tripod.com/tiroides.htm> Acceso: 01/11/11.
- Tiroiditis de Hashimoto. Internet. http://www.scielo.org.ve/scielo.php?pid=S0367-47622005000400002&script=sci_arttext Acceso: 05/11/11.
- Tiroides Histología. Internet. <http://www.icnmp.edu.mx/tiroides1.html> Acceso: 01/11/11.
- Transporte del Iodo. Internet. http://iguanasudea.blogspot.com/2007_06_01_archive.htm Acceso: 05/11/11.

ENTREVISTA

- Moncayo, Julio. Ecosonografía y Management of Thyroid nodules detected at US:Society of radiologists in ultrasound consensus conference statement, RADIOLOGY, Autor Anrango, Selenita Dra. Diciembre, 2005. Clases Magistrales Universidad Central del Ecuador posgrado de Radiología Acceso: 16/06/10.
- Moncayo, Julio. Ecosonografía y Elastosonografía Ito; Ueno. Elastografía. Univ. de Tsukuba, Asociación Japonesa de ultrasonido mama y tiroides HITACHI. Acceso 16/06/10
- Moncayo, Julio. Elastografía varios órganos. Autores: Giovannini M. ;Hookey, L.C.; Bories, E.; Pesenti, C.; Monges.; Delperón, J.R.; Amy, A. Aix en Provence France, HITACHI. Acceso: 16/06/10.
- Moncayo, Julio. Clasificación TIRADS de Nódulos Tiroideos. Autora: Horvath, Elenora. Servicio de Ecotomografía - Comité Patología Tiroidea Clínica Alemana de Santiago Entrevista:Clases Magistrales Universidad Central del Ecuador posgrado de Radiología Acceso: 16/06/10

ANEXOS

ANEXO No. 1: TIROIDES



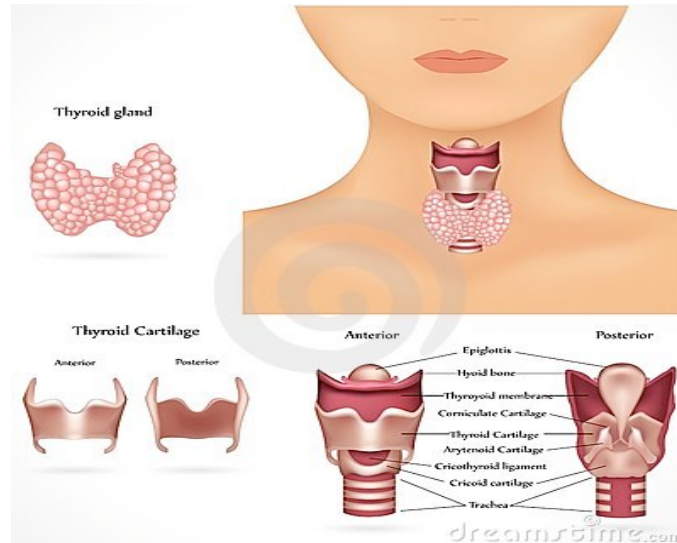

Fuente: Tiroides. Internet. <http://es.dreamstime.com/fotograf-iacutέα-de-archivo-libre-de-regal-iacutέas-gl-aacutendula-de-tiroides-image19014877> Acceso: 03/11/11.

ANEXO No. 2: IRRIGACIÓN DE LA GLÁNDULA TIROIDES



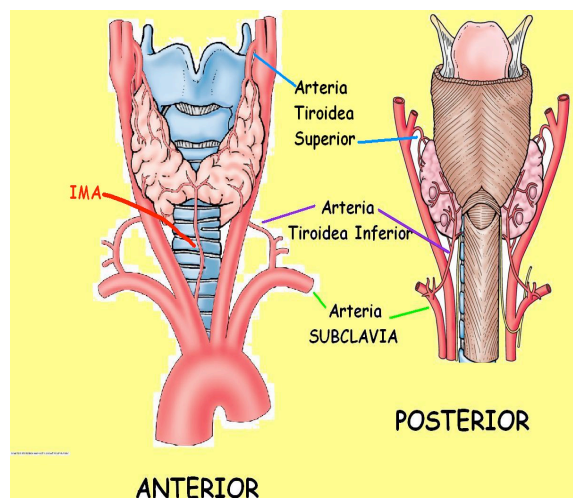

Fuente: Irrigación del tiroides. Internet. <http://anatomiaunam.blogspot.com/> Acceso: 05/11/11.

ANEXO No. 3: TRANSPORTE DEL IODO

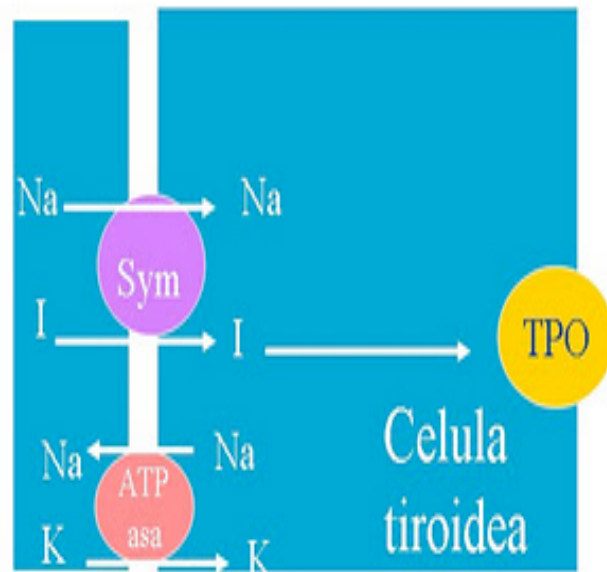

Fuente: Transporte del Iodo. Internet.
http://iguanasudea.blogspot.com/2007_06_01_archive.htm Acceso: 05/11/11.

ANEXO No. 4: CÉLULAS FOLICULARES



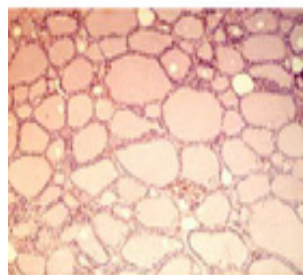

TIROIDES 10 X



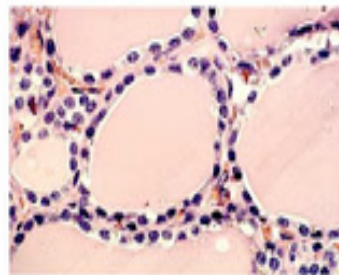

TIROIDES 40X

Fuente: Células Foliculares. Internet.
http://iguanasudea.blogspot.com/2007_06_01_archive.html Acceso: 05/11/11.

ANEXO No. 5: EXOFTALMUS



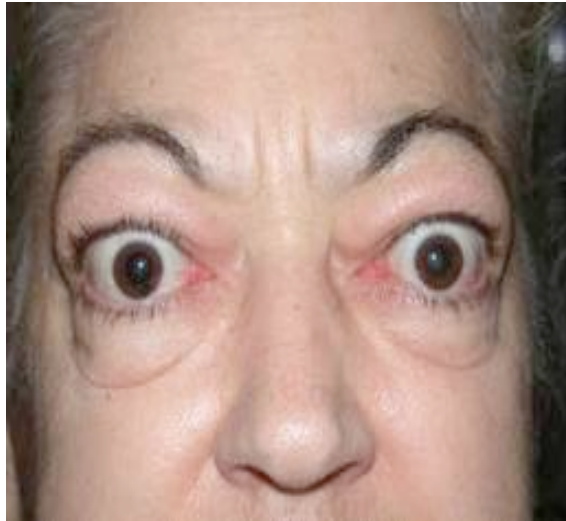

Fuente: Exoftalmus. Internet. <http://ocularis.es/blog/?p=196> Acceso: 05/11/11.

ANEXO No. 6:

- **HIPERTELORISMO**



Fuente: Hipertelorismo.
http://www.lookfordiagnosis.com/mesh_info.php?term=Hipertelorismo&lang=2
06/11/11.

Internet.
Acceso:

- **MIXIDEMA**



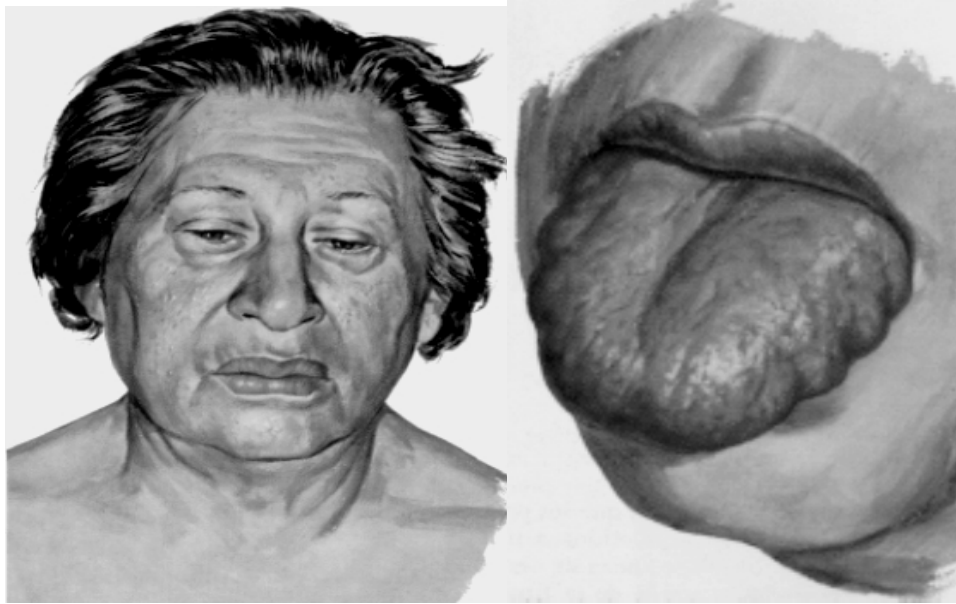

Fuente: Mixidema. Internet. <http://med.unne.edu.ar/revista/revista105/Hipotiroidismo.html>
Acceso: 05/11/11.

ANEXO No. 7: NÓDULO SOLIDO



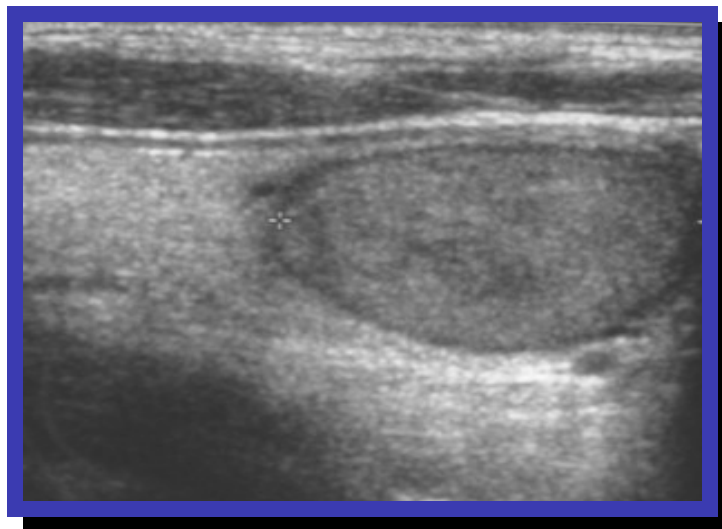

Fuente: Servicio de Ecotomografía - Comité Patología Tiroidea Clínica Alemana de Santiago
Clasificación TIRADS de Nódulos Tiroideos. Entrevista: Clases Magistrales Universidad Central del Ecuador posgrado de Radiología Dr. Julio Moncayo Acceso: 16/06/10.

ANEXO No. 8: NÓDULO QUÍSTICO



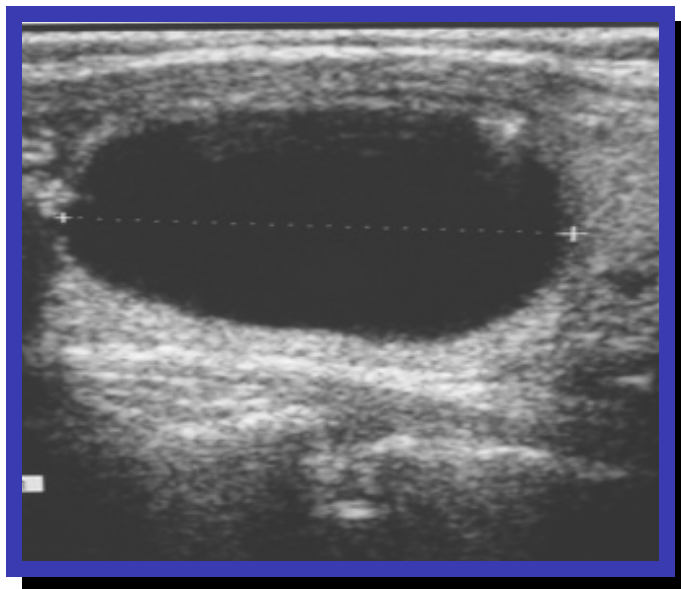

Fuente: Servicio de Ecotomografía - Comité Patología Tiroidea Clínica Alemana de Santiago
Clasificación TIRADS de Nódulos Tiroideos. Entrevista: Clases Magistrales Universidad Central del Ecuador posgrado de Radiología Dr. Julio Moncayo Acceso: 16/06/10.

ANEXO No. 9: NÓDULO MIXTO



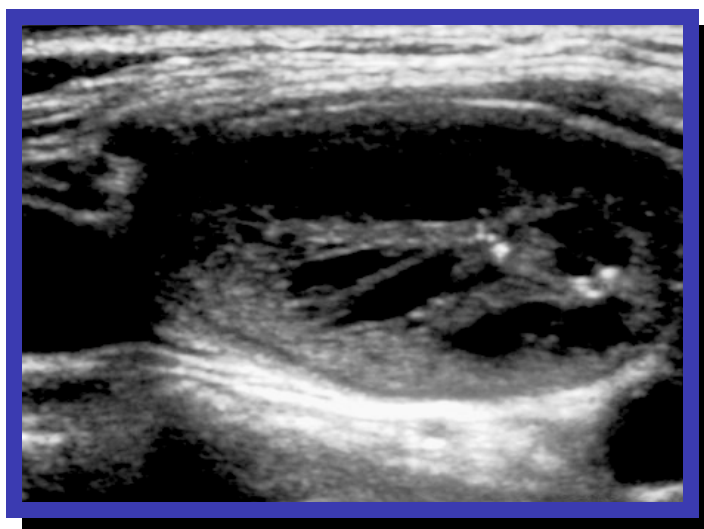

Fuente: Servicio de Ecotomografía - Comité Patología Tiroidea Clínica Alemana de Santiago
Clasificación TIRADS de Nódulos Tiroideos. Entrevista: Clases Magistrales Universidad Central del Ecuador posgrado de Radiología Dr. Julio Moncayo Acceso: 16/06/10.

ANEXO No. 10: BOCIO COLOIDE NODULAR



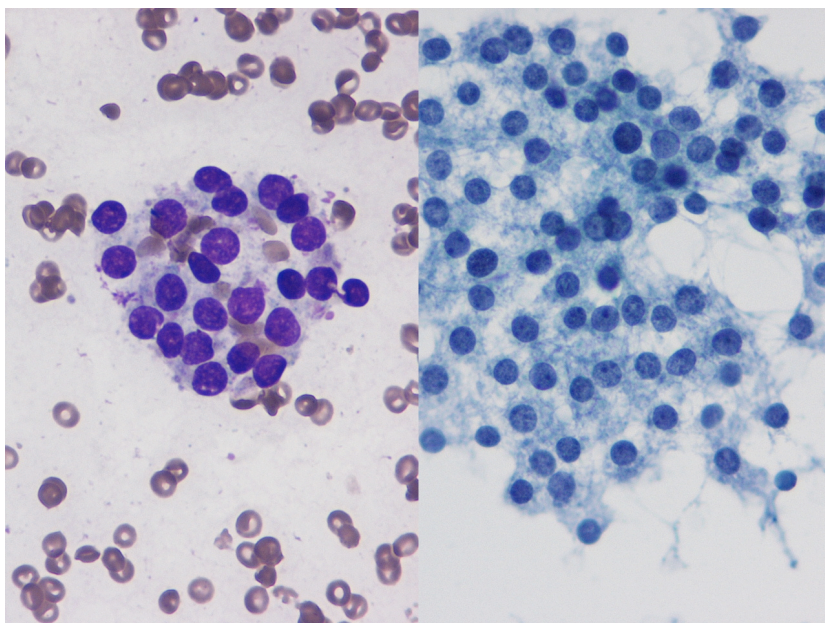

Fuente: Células foliculares (Bocio coloide nodular). Internet.
http://www.papquick.com/es_ga_10042.html Acceso: 15/05/12.

ANEXO No. 11: TIROIDITIS DE HASHIMOTO



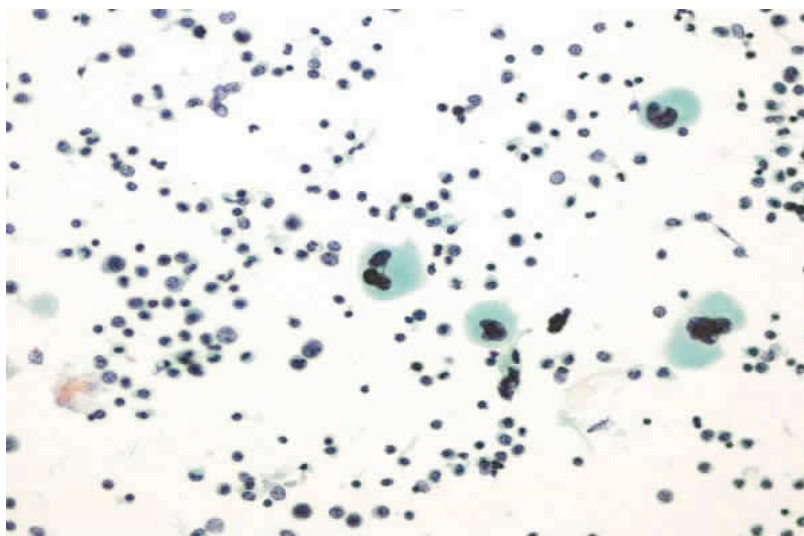

Fuente: Citología Tiroiditis de Hashimoto. Internet.
<http://www.patologia.es/volumen42/vol42-num2/f42-2n03-07.htm> Acceso: 15/05/12

ANEXO No. 12: NEOPLASIA DE CÉLULAS FOLICULARES



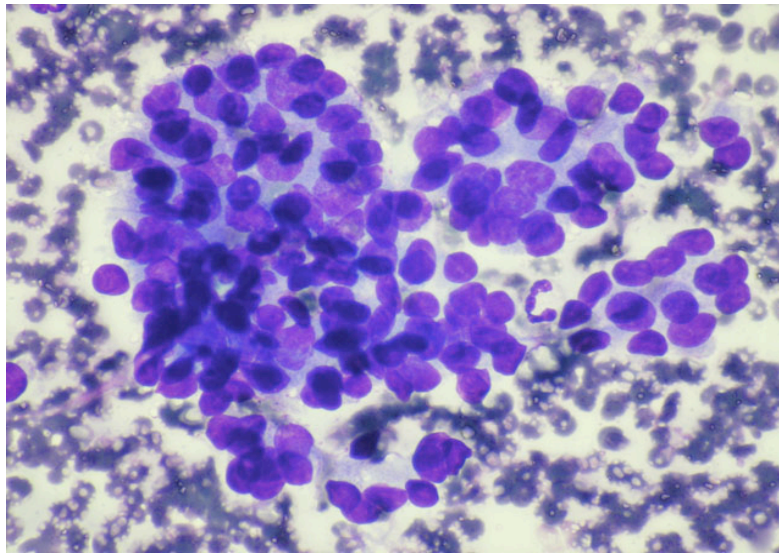

Fuente: Neoplasia Folicular. Internet.
http://www.conganat.org/7congreso/vistaImpresion.asp?id_trabajo=183 Acceso: 15/05/12.

ANEXO No. 13: NEOPLASIA DE CÉLULAS DE HÜRTHLE

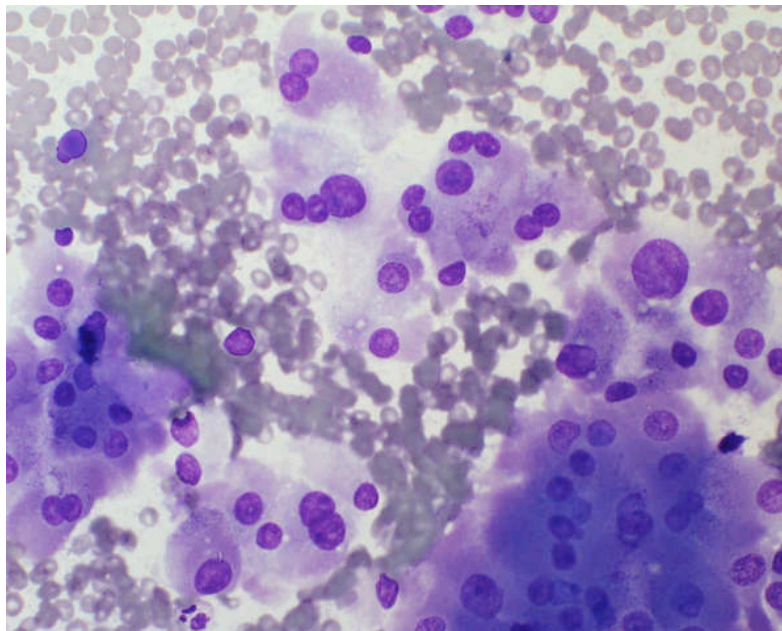

Fuente: Neoplasia de células de Hürthle. Internet.
<http://www.gicaf.com/doctorazua/paaf.html> Acceso: 15/05/12.

ANEXO No. 14: CARCINOMA PAPILAR

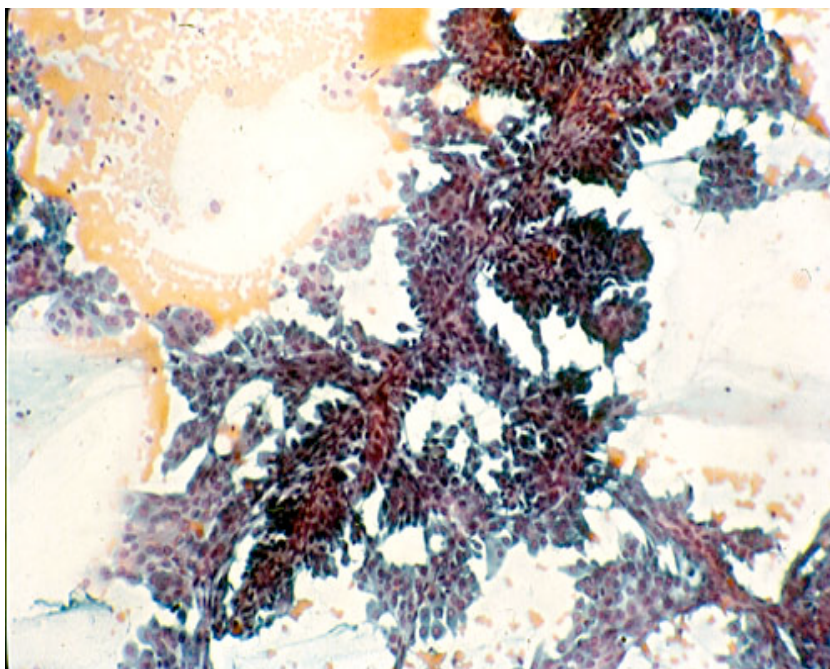

Fuente: Carcinoma Papilar. Internet.
<http://www.splp.com.ar/labovirtual/citologia/cito027.htm>. Acceso: 15/05/12.

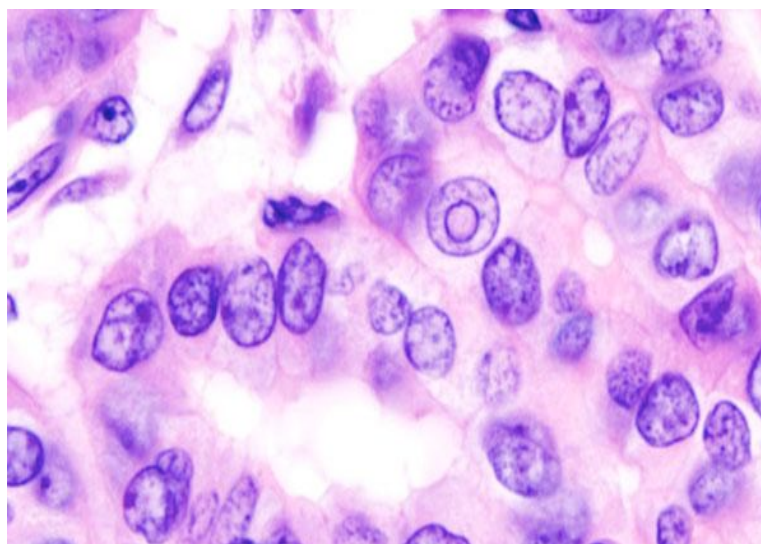

Fuente: Carcinoma Papilar. Internet. <http://tn.com.ar/politica/00078089/que-es-el-carcinoma-papilar>. Acceso: 15/05/12.

ANEXO No. 15: CARCINOMA MEDULAR

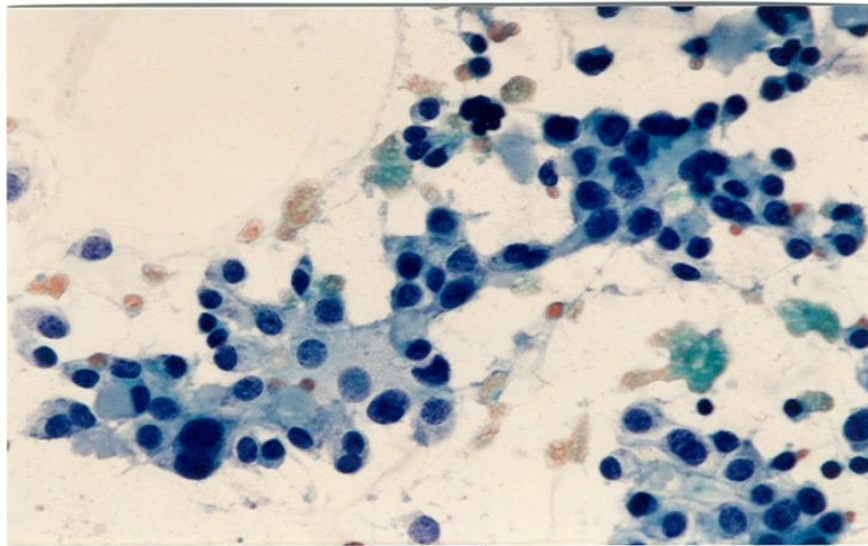

Fuente: Carcinoma Medular. Internet.
<http://www.conganat.org/seap/regional/oporto2005/bierzodg.htm>. Acceso: 15/05/12.



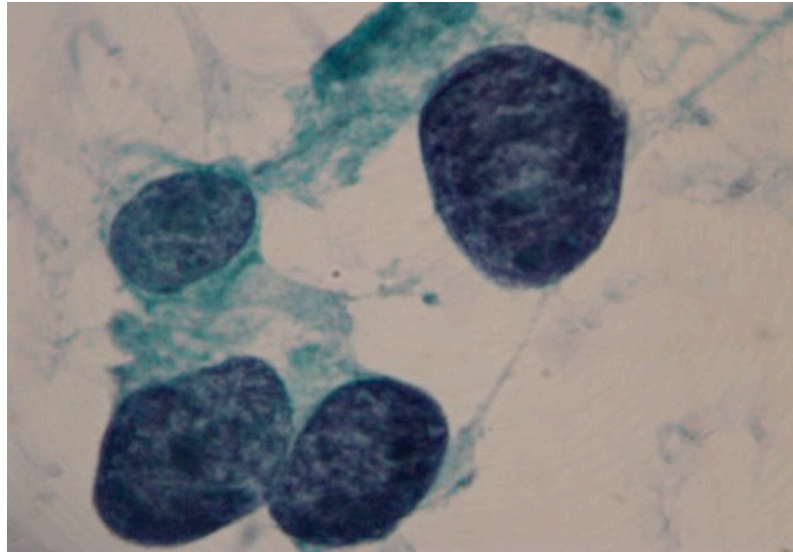

Fuente: Carcinoma Medular. Internet.
http://sociedaddecitologia.org.ar/sac/index.php?option=com_content&view=article&id=381%3Acarcinoma-medular-de-tiroides-ficha-tecnica&catid=7%3Afichas. Acceso: 15/05/12.

ANEXO No. 16: CARCINOMA ANAPLÁSICO



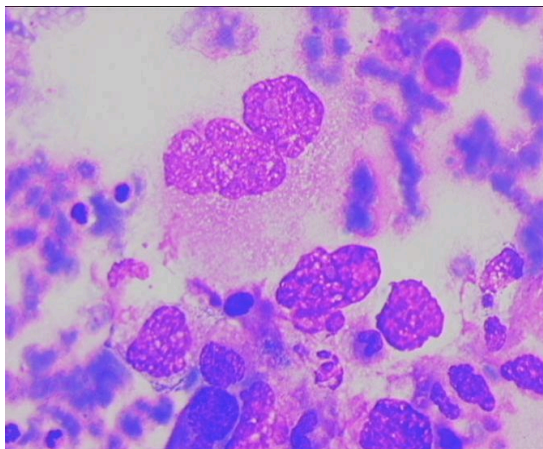

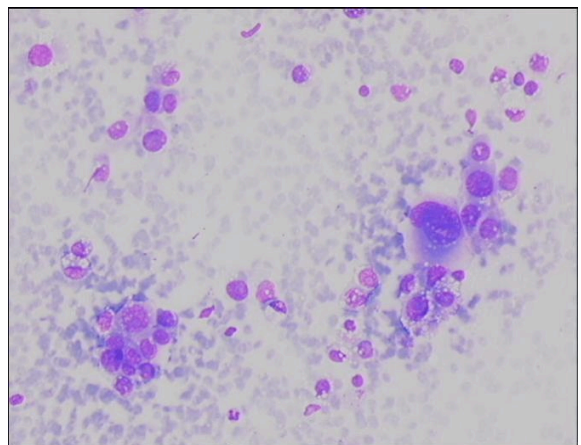

Fuente: Carcinoma Anaplásico. Internet.
<http://www.eurocytology.eu/static/eurocytology/esp/thyroid/LP2ContentBcontJ3.html> Acceso: 15/05/12.

ANEXO No. 17: LINFOMA



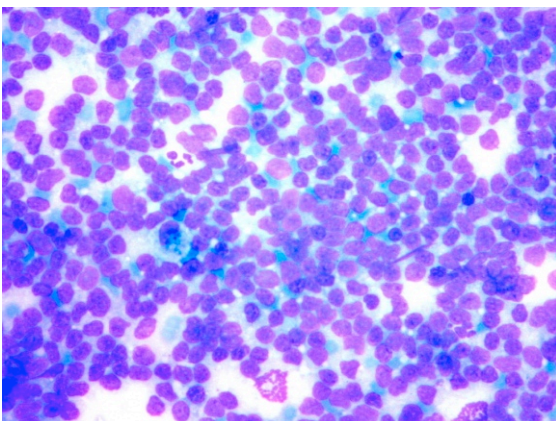

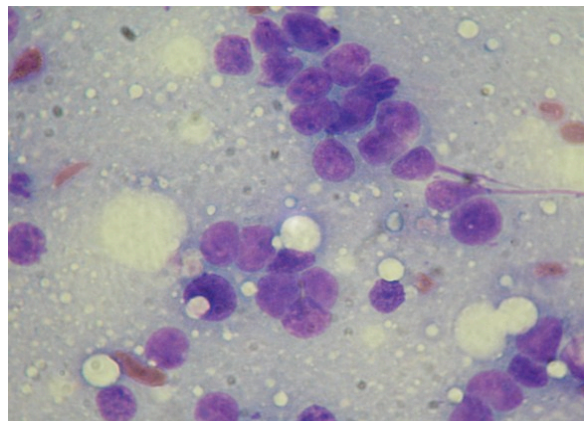

Fuente: Linfoma. Internet. <http://histovetblog.com/category/citologias/atlas-citologico/neoplasia-hiperplasia/tumores-de-celulas-redondas/linfoma-tumores-de-celulas-redondas/>. Acceso: 16/05/12.

ANEXO No. 18: TÉCNICA PARA LA PAAF

- Una vez localizada la lesión por palpación o mediante estudio ecográfico, se limpia la zona a puncionar con alcohol.
- Una mano (la menos dominante) inmoviliza la lesión; mientras con la otra se punciona el nódulo.
- Se utilizan agujas de 23-G o menor calibre, con jeringa de 10 o 20 cc.
- Una vez introducida la aguja, se hace el vacío en la jeringa y se mueve suavemente hacia atrás y adelante varias veces, cambiando de dirección para obtener una muestra celular lo más representativa posible de las diferentes áreas de la lesión.
- Cuando se observa la llegada de material al cono de la aguja se interrumpe la presión negativa.
- Se elimina el vacío antes de retirar la jeringa para evitar en la pérdida del material celular.
- Una vez terminado el procedimiento se presionarse la zona de la punción con una torunda para minimizar el sangrado.
- Se separa la aguja de la jeringa, se llena la jeringa de aire, se vuelve a colocar la aguja y, colocando la punta de la aguja sobre un portaobjetos limpio e identificado, expulsamos su contenido.
- Se sitúa otro porta sobre el primero dejando el material obtenido entre ambos y desplazamos un porta sobre el otro para obtener una extensión fina del material de la punción.
- Cuando ya se ha extendido el material, parte de los frotis se deja secar al aire para tinciones como Wright-Giemsa, que pueden ser procesados para su estudio inmediato.
- Otros frotis se fijan con alcohol o fijador para tinción de Papanicolaou (PAP) u otras técnicas, y también pueden ser fijados con acetona como paso previo a técnicas de inmunocitoquímica (IHC).
- Puede obtenerse el material celular para hacer un bloque celular y ser incluido en parafina.

Si el material es líquido y alcanza con rapidez el cuerpo de la jeringa, mantenemos la presión negativa con la intención de vaciar su totalidad (p. ej. en la punción de quistes).⁶⁸



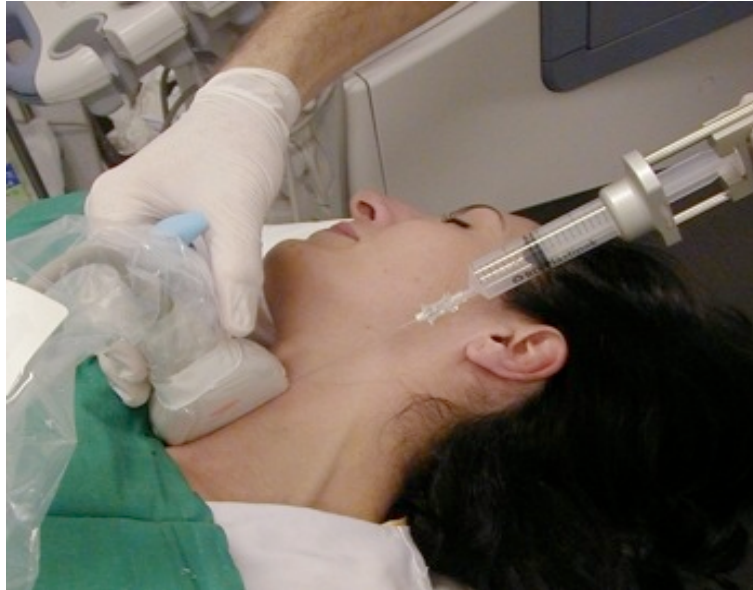

Fuente: PAAF. Internet. www.tuendocrinologo.com/site/endocrinologia/tiroides/puncion-citologica-de-tiroides.html. Acceso: 16/05/12.

ANEXO No. 19: NÓDULO HIPOECOGÉNICO



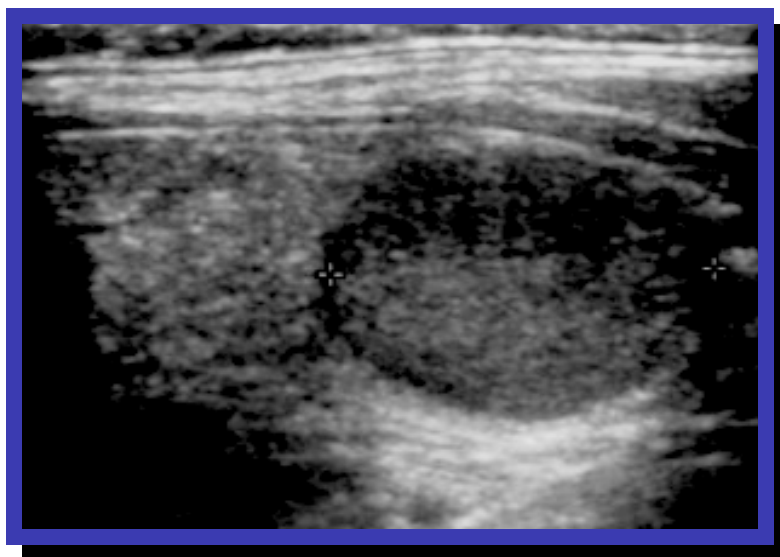

⁶⁸ J. Costa Rodríguez; Agustín Vázquez. Cuadernos de citopatología 7. Díaz de Santos. 2010. Pag. 3-5.

Fuente: Servicio de Ecotomografía - Comité Patología Tiroídea Clínica Alemana de Santiago
Clasificación TIRADS de Nódulos Tiroideos. Entrevista: Clases Magistrales Universidad Central del Ecuador posgrado de Radiología Dr. Julio Moncayo Acceso: 16/06/10.

ANEXO No. 20: NÓDULO ISOECOGÉNICO



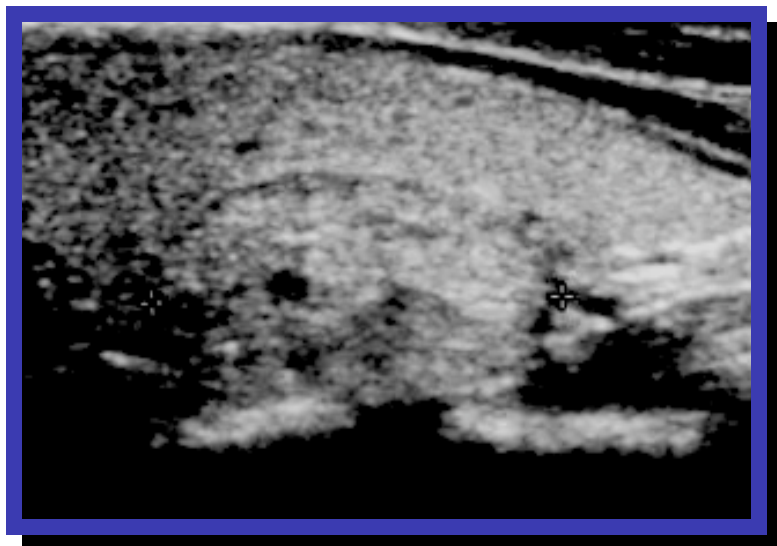

Fuente: Servicio de Ecotomografía - Comité Patología Tiroídea Clínica Alemana de Santiago
Clasificación TIRADS de Nódulos Tiroideos. Entrevista: Clases Magistrales Universidad Central del Ecuador posgrado de Radiología Dr. Julio Moncayo Acceso: 16/06/10.

ANEXO No. 21: NÓDULO HIPERECOGÉNICO



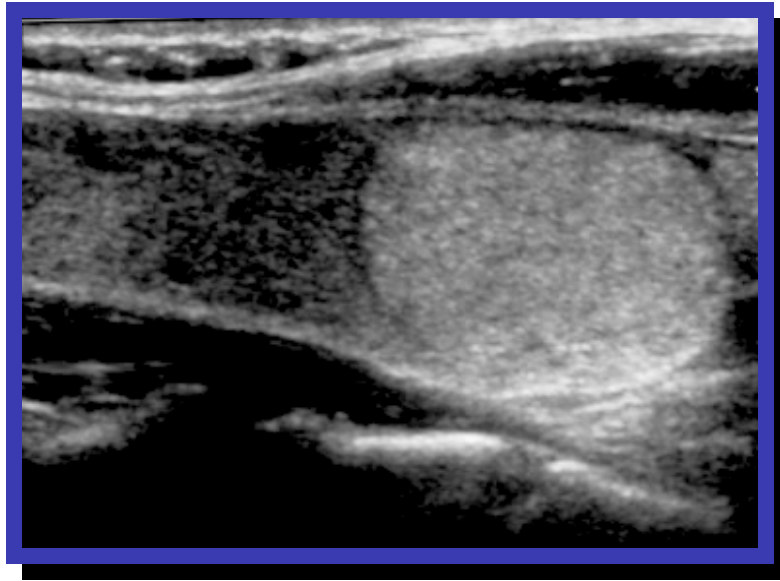

Fuente: Servicio de Ecotomografía - Comité Patología Tiroidea Clínica Alemana de Santiago
Clasificación TIRADS de Nódulos Tiroideos. Entrevista: Clases Magistrales Universidad
 Central del Ecuador posgrado de Radiología Dr. Julio Moncayo Acceso: 16/06/10.

ANEXO No. 22: NÓDULO ANAECOGÉNICO



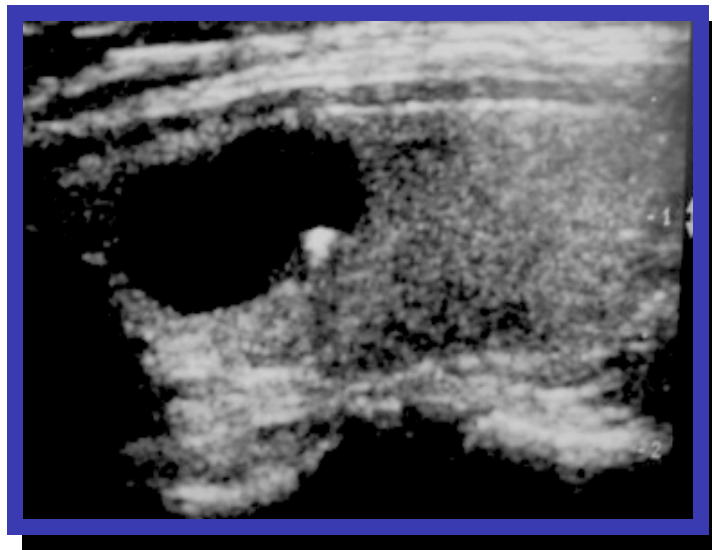

Fuente: Servicio de Ecotomografía - Comité Patología Tiroidea Clínica Alemana de Santiago
Clasificación TIRADS de Nódulos Tiroideos. Entrevista: Clases Magistrales Universidad
 Central del Ecuador posgrado de Radiología Dr. Julio Moncayo Acceso: 16/06/10.

ANEXO No. 23 TÉCNICA DE LA RTE



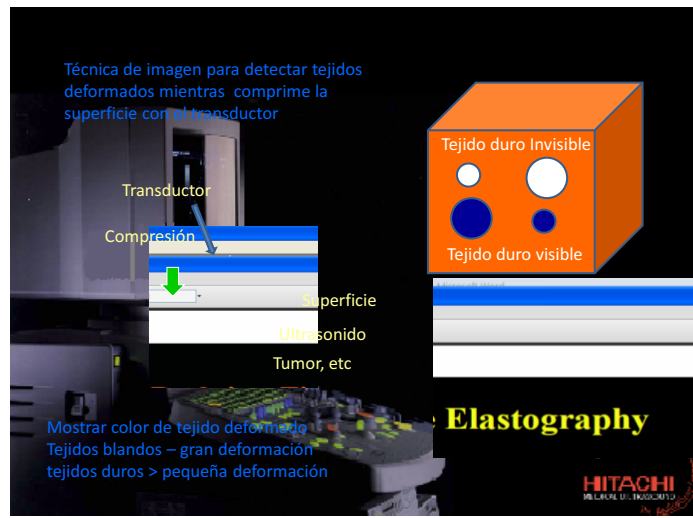

Fuente: Collaborative research with Prof. Shiina, Tsukuba Univ. y Compañía HITACHI
Equipo ecosonográfico. Entrevista: Clases Magistrales Universidad Central del Ecuador
 posgrado de Radiología Dr. Julio Moncayo Acceso: 16/06/10.

La técnica usada en este equipo indica la presión que hay que ejercer sobre la tiroides siendo mínima (pequeños movimientos oscilatorios de la mano), de unos 2 mm en la dirección vertical. En la pantalla del ecógrafo existe un indicador de presión que no debe exceder los valores de 2-3, si se ejerce más presión de la debida, se pierde la proporción lineal entre presión y tensión, se pueden producir falsos negativos (el tejido más duro muestra un falso desplazamiento). Es muy importante evitar los movimientos laterales o angulados; es éste uno de los aspectos técnicos que hay que aprender mejor para dominar la técnica.

Los datos elastosonográficos se traducen a una escala de 256 colores, que se representa sobre la imagen en modo convencional, los colores oscilan entre el rojo (corresponde a tejidos blandos, los que presentan el máximo grado de tensión o elasticidad) y el azul (corresponde a un tejido duro, con poca tensión o elasticidad), siendo el color verde indicador de una elasticidad media.

El rectángulo de la región de interés (ROÍ, región of interest) se coloca de modo semitransparente sobre la imagen en modo B, intentando que la lesión a estudiar no ocupe más de un tercio del área total de la región de estudio.

Es habitual realizar medidas de los valores de elasticidad en planos ortogonales (axial y longitudinal) para alcanzar una mejor resolución espacial y capturar un posible desplazamiento lateral en las regiones más duras.

En la pantalla del ecógrafo se pueden ver las dos imágenes simultáneamente (modo B o ecografía convencional y elastografía), pudiendo observar los cambios en la elasticidad que se evalúan en tiempo real.⁶⁹

ANEXO NO. 24-28

⁶⁹ Campos, op.cit., 2008, págs. 122-127.



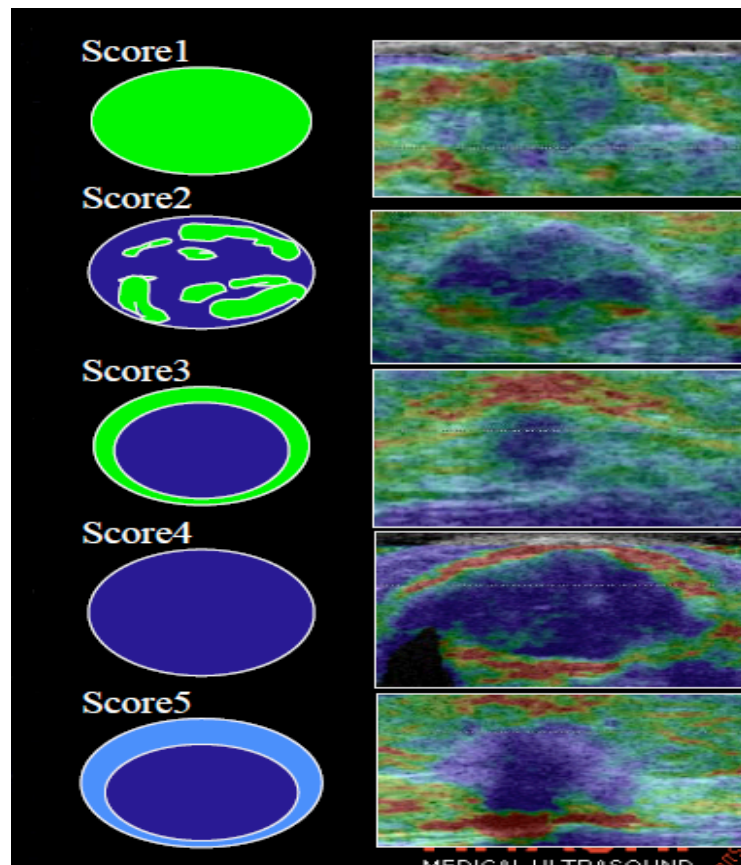

Fuente: La Asociación Japonesa de ultrasonido de mama y tiroides Presentación del Dr. Ito y el Dr. Ueno de la Univ. de Tsukuba. Elastografía. Entrevista: Clases Magistrales Universidad Central del Ecuador posgrado de Radiología Dr. Julio Moncayo Acceso: 16/06/10.

CONSENTIMIENTO INFORMADO PARA ESTUDIO DE PAAF

NOMBRE DEL PACIENTE:EDAD:

.....

CEDULA DE IDENTIDAD No.:HISTORIA CLINICA No. :

.....

HISTORIA FAMILIAR DE CÁNCER : SI NO CUAL

.....

PARENTESCO.....

HISTORIA PERSONAL DE CÁNCER: SI NO CUAL

.....

HE RECIBIDO TRATAMIENTO DE RADIOTERAPIA: SI NO

HE RECIBIDO TRATAMIENTO DE QUIMIOTERAPIA: SI NO

ESTOY TOMANDO ANTICOAGULANTES : SI NO

El estudio de punción aspiración con aguja fina (PAAF) en el Hospital Carlos Andrade Marín se realiza con la ayuda de un equipo de ecosonografía y la realizan profesionales experimentados de los servicios de imagenología, patología, endocrinología y mastología.

Un porcentaje entre 10 y 15 % de estudios deben ser repetidos por no presentar muestras diagnósticas, no se trata de que el estudio fue mal realizado, sino de las características del tejido. En estos casos se realizará un nuevo intento en el tiempo que le sea recomendado.

Luego del estudio usted puede presentar dolor en la zona de la punción, para lo cual puede solicitar a su médico tratante la prescripción de un analgésico, en el caso de que usted sea un paciente muy sensible. Puede también presentar un área de hematoma, secundario a la punción, siendo esto ocasional y que por lo general esta limitado a pacientes con alteraciones de la coagulación o que están tomando anticoagulantes.

Los resultados del estudio PAAF si bien son muy útiles, no son diagnósticos absolutamente definitivos y generalmente requieren de la complementación y la confirmación con otros estudios.

Luego de leer detenidamente sobre el procedimiento de la PAAF autorizo a los profesionales del Hospital Carlos Andrade Marín a realizarme dicho estudio.

Firma del paciente:

Fuente: Servicio de Patología área de citología Consentimiento Informado HCAM Acceso: 01/01/10.

ANEXO N° 30

HOSPITAL CARLOS ANDRADE MARIN
ELASTOGRAFIA Y CORRELACION PATOLOGICA
TIROIDES

ORD.	FECHA	NUMERO ASIGNADO	EDAD	SEX O		LOCALIZA CION			TAMAÑO	ASPEC TO		NODULO CARACTERISTICAS															DIAGNOST ICO CITOLOGICO																																																																																																																																																																																																																																																																																																																																																																																																																																																																																																																																																																																																																																																																																																																																																																																																																																																																																																																																																																																																																																																																																																																																																																																																																																						
				M	F	LD	LI	I		UNINODULAR	MULTINODULAR	MICRONODULAR	SOLIDO			QUISTICO	MIXTO	VASCULAR IDAD			CAPS ULA		CALCIFICAC IONES		ELASTOGR AFIA			1	2	3	4	5	6																																																																																																																																																																																																																																																																																																																																																																																																																																																																																																																																																																																																																																																																																																																																																																																																																																																																																																																																																																																																																																																																																																																																																																																																																																
													ISO	HIPO	HIPER			HETERO	SIN	PERIFERICA	INTERNA	SIN	CON	NO	MACRO	MICRO	1							2	3	4	5																																																																																																																																																																																																																																																																																																																																																																																																																																																																																																																																																																																																																																																																																																																																																																																																																																																																																																																																																																																																																																																																																																																																																																																																																												
1																																																																																																																																																																																																																																																																																																																																																																																																																																																																																																																																																																																																																																																																																																																																																																																																																																																																																																																																																																																																																																																																																																																																																																																																																																																																	

ANEXO N° 31



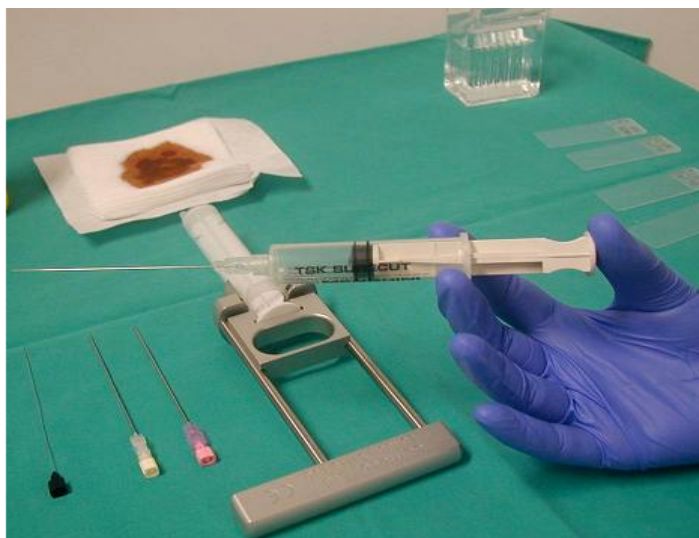

Fuente:

PAAF.

Internet.

http://seram2010.com/modules.php?name=posters&file=viewFile&f=modules/posters/files/foto_1_copy2.jpg&t=.jpg&idpaper=773 .Acceso: 16/05/12.



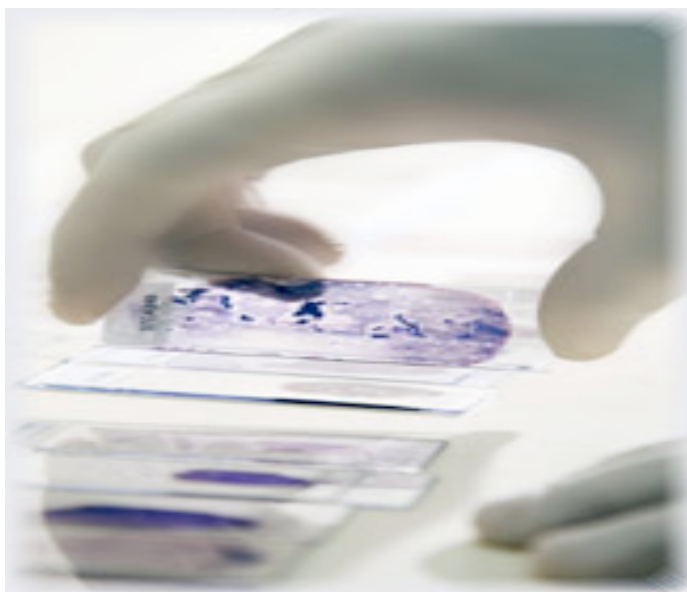

Fuente: PAAF. Internet. http://www.citolab.com.br/exames.php?id_idioma=3. Acceso: 16/05/12.

Linda Soledad Carrión Delgado

Especialista en Programas de prevención de cáncer cervical, con experiencia en planificación y ejecución para la toma de muestras cervicales (PAP-TEST y CO-TESTING) incluyendo la toma de muestra hasta la diagnosis, además de una alta experiencia en PAAF eco-dirigida de órganos blandos.

Licenciada en Histocitología en la Pontificia Universidad Católica del Ecuador con un Master en Gestión integrada Calidad, Medio Ambiente y Responsabilidad Social Corporativa además de contar con NUMERO DE REGISTRO DE LA ACADEMIA INTERNACIONAL DE CITOLOGIA: CT-IAC 12582.

ISBN: 978-9942-33-100-7



compAs